



REPUBLICA ARGENTINA - MERCOSUR
REGISTRO NACIONAL DE LAS PERSONAS
JEFATURA DE GABINETE DE MINISTROS

DOCUMENTO NACIONAL DE IDENTIDAD

Apellido / Surname
MARONE

Nombre / Name
YUTRIEL MAXIMILIANO

Sexo / Sex Nacionalidad / Nationality Ejemplar
M **ARGENTINA** **B**

Fecha de nacimiento / Date of birth
13 DIC/ DEC 2008

Fecha de emisión / Date of issue
03 FEB/ FEB 2025

FIRMA DEL IDENTIFICADO/ SIGNATURE

Fecha de vencimiento / Date of expiry
03 FEB/ FEB 2040

Documento / Document

49.060.205

Trámite N° / Of. ident.
00730612910
7628



LUGAR DE NACIMIENTO: PROV. DE BUENOS AIRES

000571A938CBFA077031A9AAE1D53269

G / and

HUELLA
DACTILAR

IDARG49060205<4<<<<<<<<<<<<<<<<
0812135M4002035ARG<<<<<<<<<<<<<0
MARONE<<YUTRIEL<MAXIMILIANO<<<

HOSPITAL
MARZETTI

APELLIDO Y NOMBRE: YUTRIEL, MALONE

Edad: 17 AÑOS H.C Número: _____ D.N.I: 49.060.205

Cama número/sector:

Obra social / Afiliado N: —

[illegible]

Rawson 450 - Cañuelas - Pcia. Buenos Aires



administracionmarzetti@gmail.com



HospitalMarzetti Cañuelas - hospital.marzetti



02226-421626 / 432732



APELLIDO Y NOMBRE: Yuhriel Marone
Edad: _____ H.C Número: _____ D.N.I: 49060205
Cama número/sector: _____
Obra social / Afiliado N: _____

FECHA Y HORA	FIRMAR CADA REGISTRO
24/10/26	047
15 ⁰⁰	paciente con politraumatismo por accidente de tránsito motorístico modalidad Moto - Cam (choco contra un perro) Actualmente consciente y orientado, hemodinamically estable glasgow 15/15 Refiere dolor en esternocostales y contusiones de cara y cráneo y dolor en antebrazo d.e.



Rawson 450 - Cañuelas - Pcia. Buenos Aires



administracionmarzetti@gmail.com



HospitalMarzetti Cañuelas - hospital.marzetti



02226-421626 / 432732



APELLIDO Y NOMBRE: _____

Edad: _____ H.C Número: _____ D.N.I: _____

Cama número/sector: _____

Obra social / Afiliado N: _____

FECHA Y HORA	FIRMAR CADA REGISTRO
→	ante brazo dr con desviación del eje y dolor en antebrazo dr con herida de 2 cm con exposición ósea y demás examen músculo esquelético s/p. Bx cervical p. de herida Bx pulso F. S. O. A. T. Bx antebrazo dr: Fx de Radio y ulna distal. Dx politraumatismo + TCC s/p causado Fx expuesta antebrazo dr 4 II



Rawson 450 - Cañuelas - Pcia. Buenos Aires



administracionmarzetti@gmail.com



Hospital Marzetti Cañuelas - hospital.marzetti



02226-421626 / 432732

Dr. F. Marcos Rojas
 ORTOPEDIA - TRAUMATOLOGIA

Cx: Se hizo derivación a centro de
 mayor complejidad.
 ATB en fémur + HNO, S



MARONE YUTRIEL









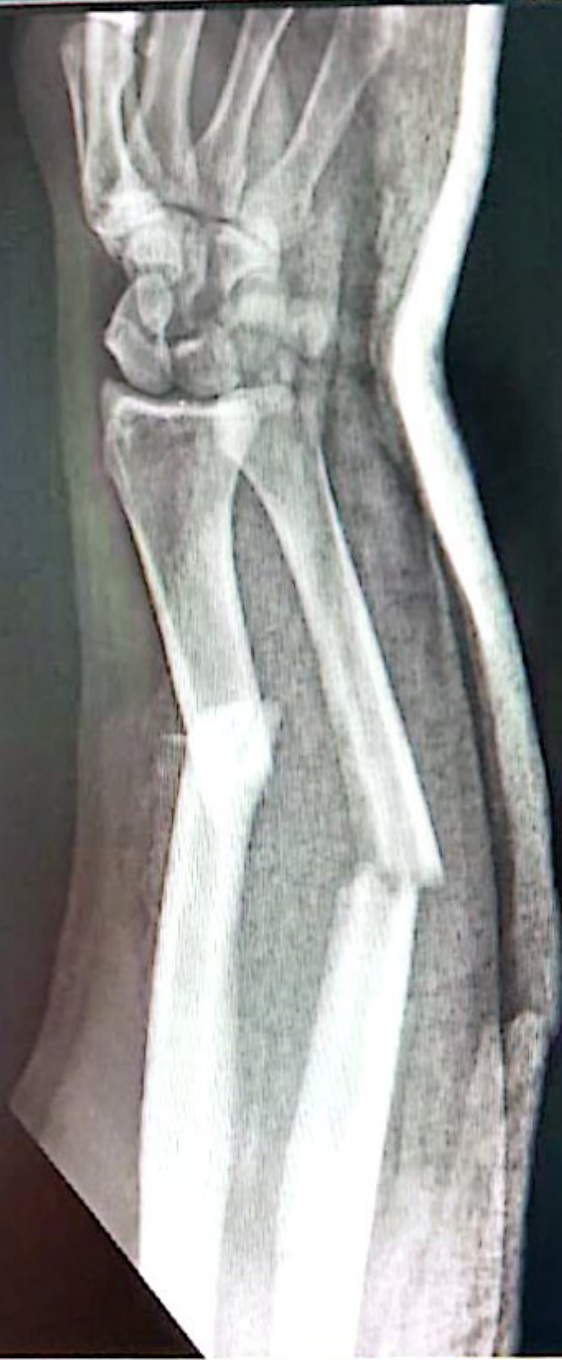

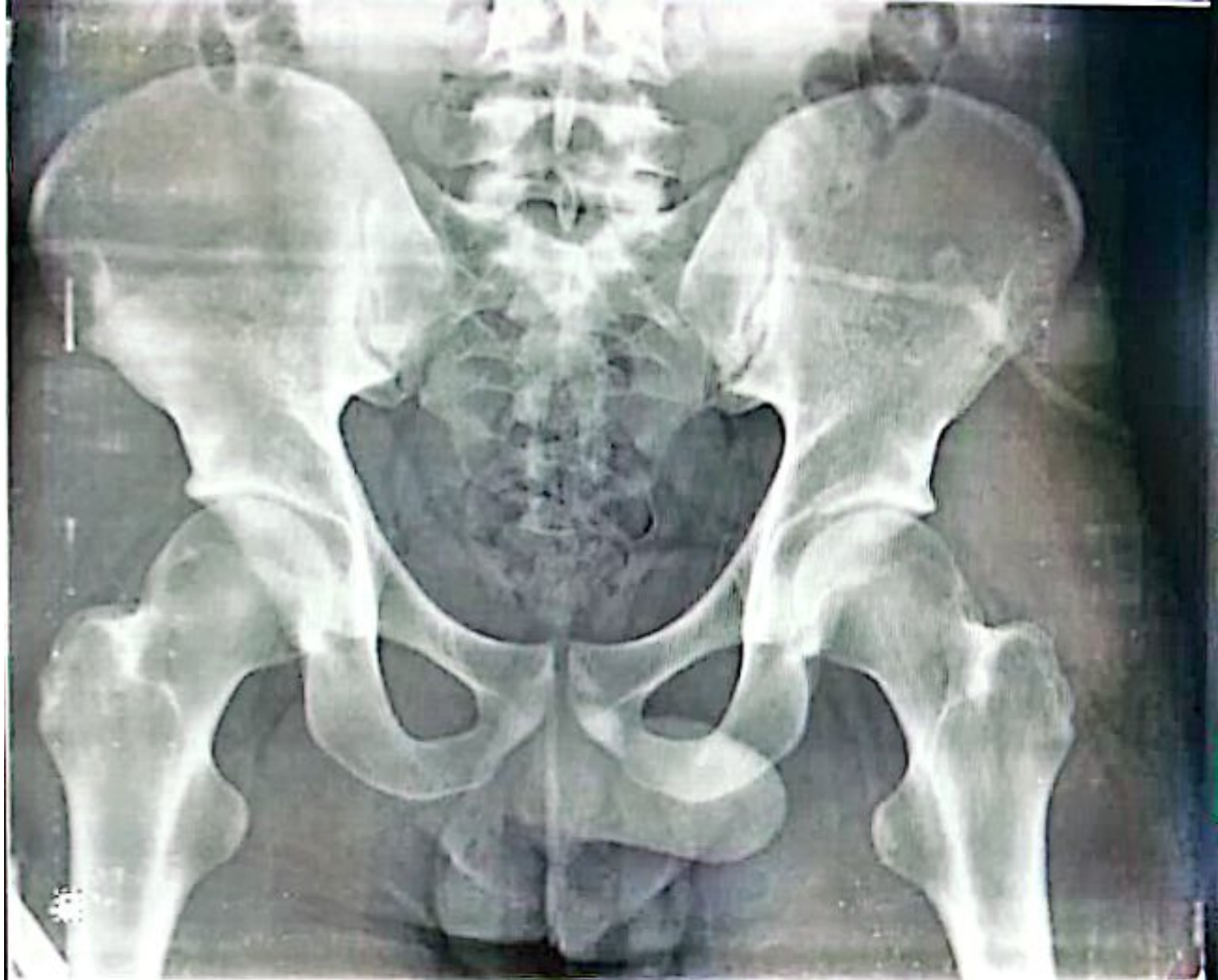

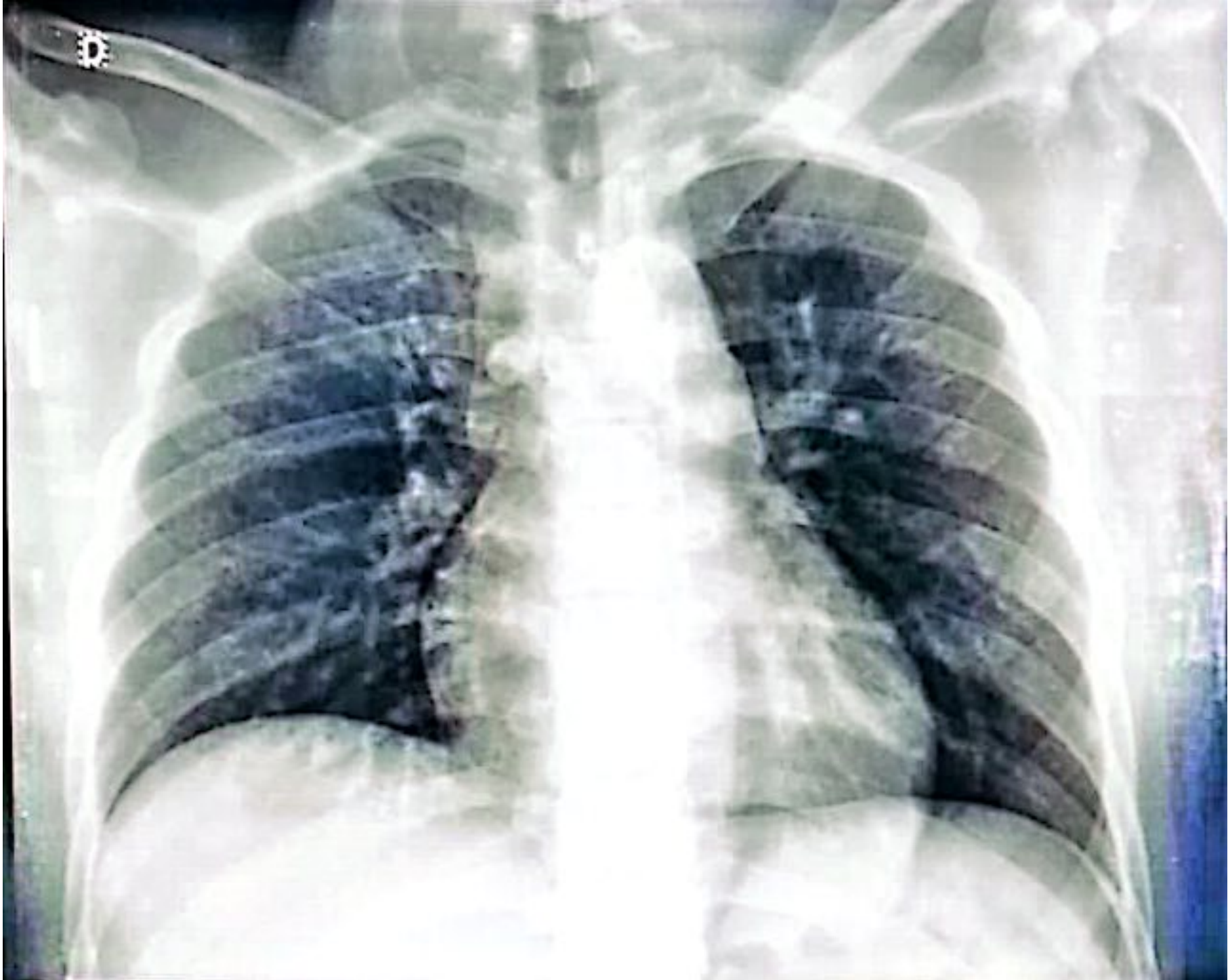

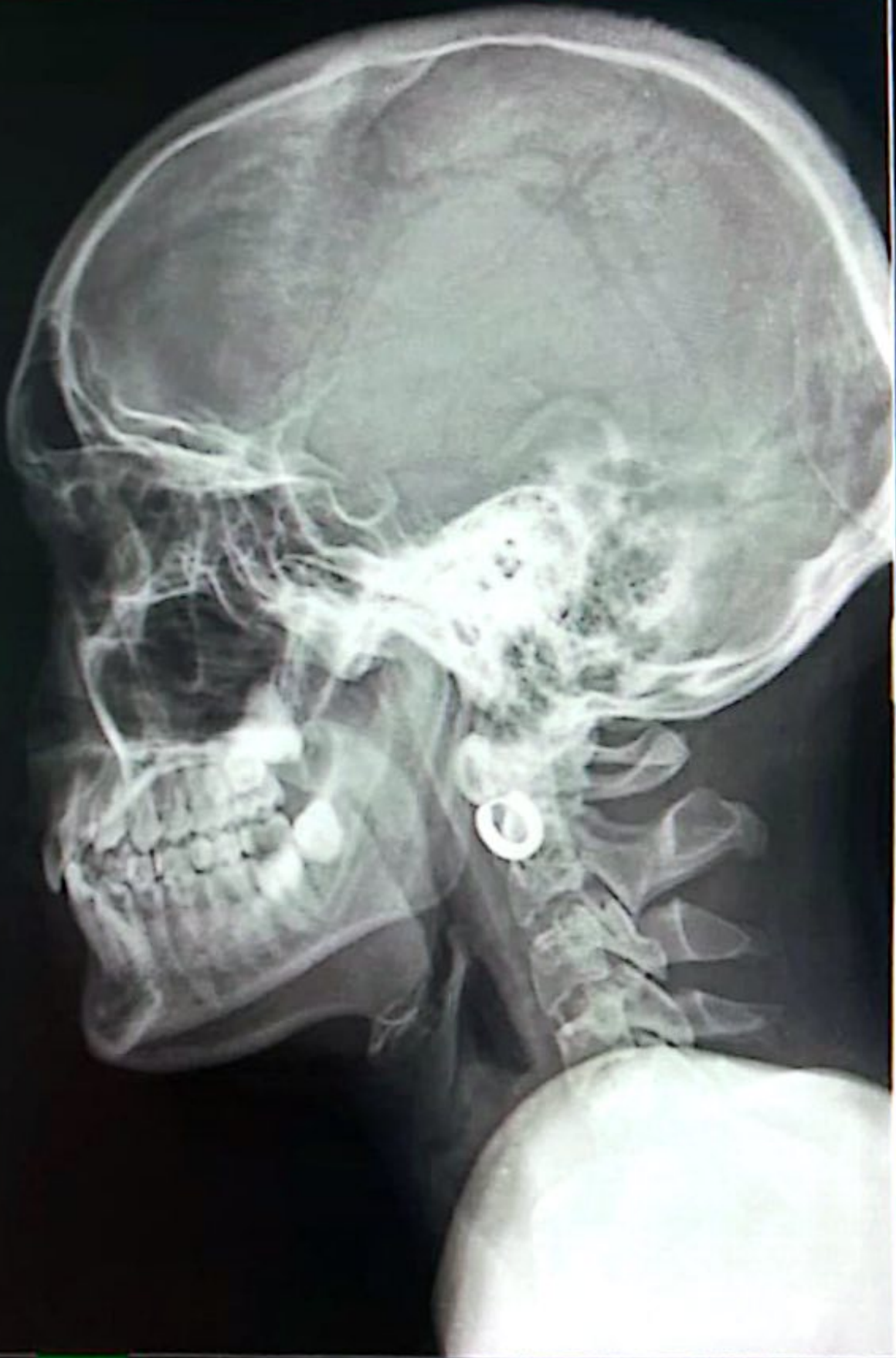

MARONE YUTRIEL

