

NOMBRE: Bodou tiziano.
FECHA: 5/3/26

ECOGRAFIA ABDOMINAL

INFORME

HIGADO

TAMAÑO

RESPECTADO/DISMINUIDO/AUMENTADO

ECORRESPUESTA

HOMOGENEA/HETEROGENEA

LESION FOCAL

SI/NO

VESICULA BILIAR

TAMAÑO

RESPECTADO/DISMINUIDO

ESPELOR DE PARED

RESPECTADO/DISMINUIDO

LITIASIS

SI/NO

VIA BILIAR

INTRAHEPATICA

CONSERVADA

NO CONSERVADA

EXTRAHEPATICA

CONSERVADA

COLEDOCO

NO CONSERVADA

116-
MM

PANCREAS

MORFOLOFIA

RESPECTADA/ALTERADA

BAZO

MORFOLOFIA

RESPECTADA/ALTERADA

DL 114-
CM

AMBOS RIÑONES

MORFOLOFIA

RESPECTADA/ALTERADA

LITIASIS

SI/NO

UROSTASIS

SI/NO

En el resto del organismo se usualiz.
Demora flumol. due lo -

Dr. Aluisio Venicio
Médica
MP 81823





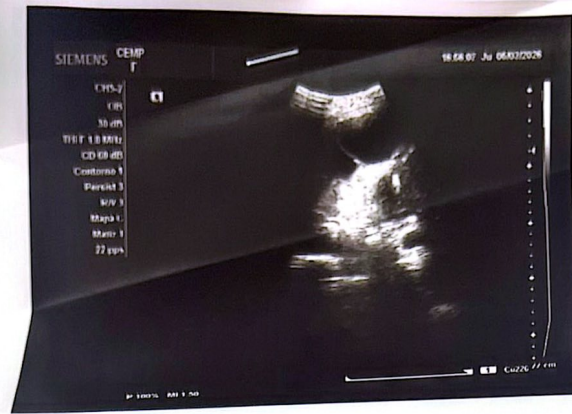

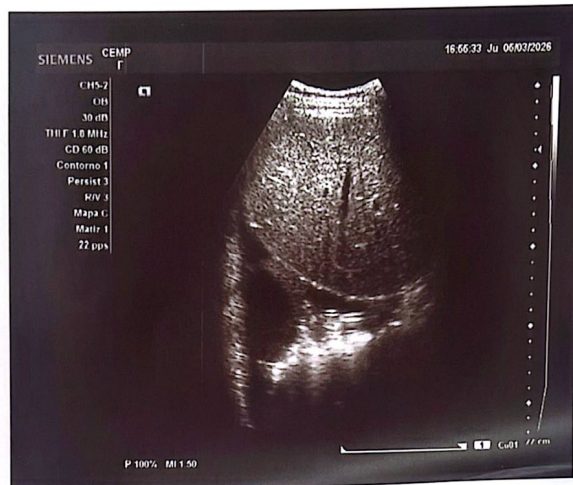

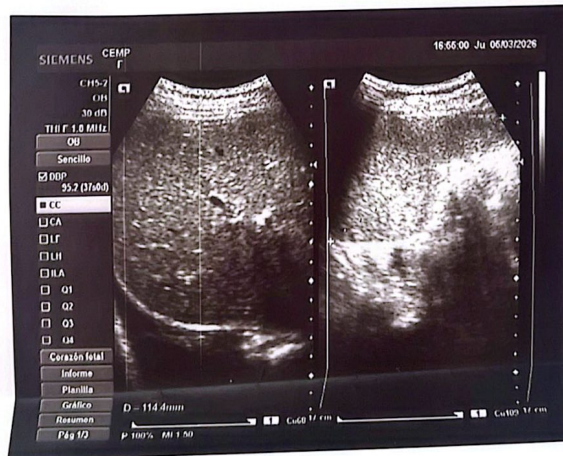

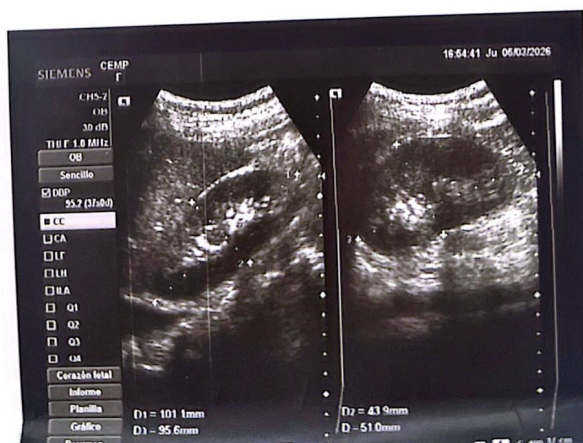

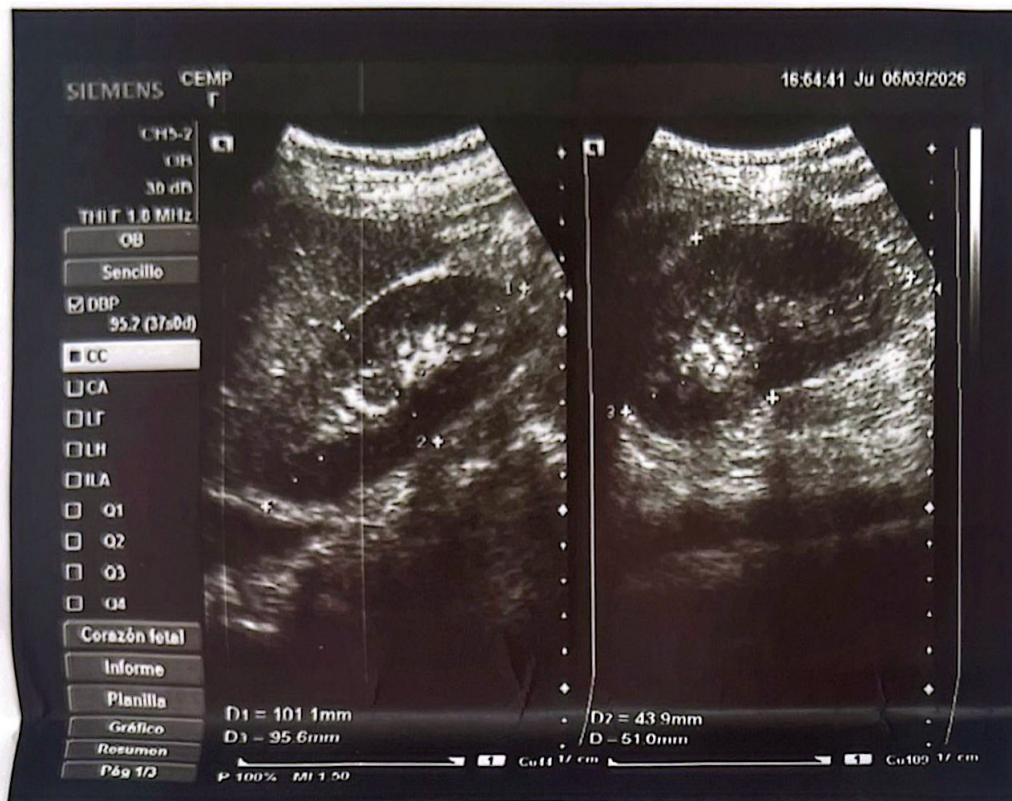

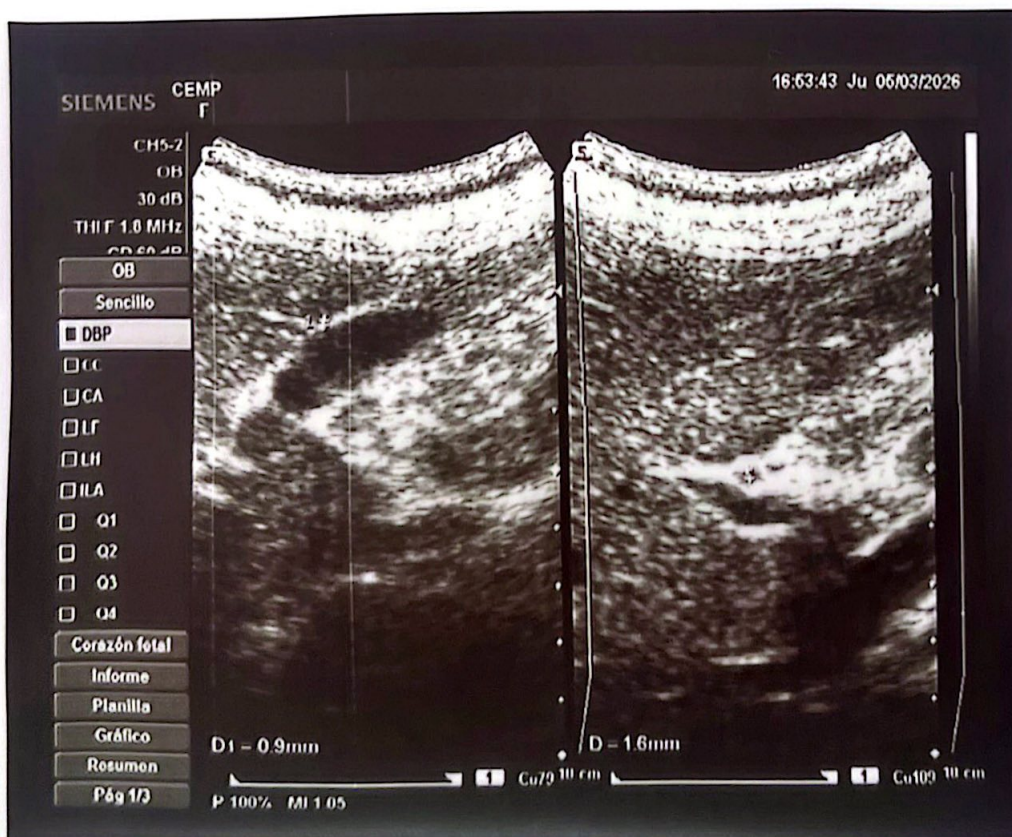

HISTORIA CLINICA GUARDIA CLINICA/PEDIATRICA

Fecha: 8/3/26 Hora: 17h OBRA SOCIAL: SI NO

APELLIDO Y NOMBRE: Bordon Titiano

Edad: 12a F. de Nac: 29/12/13 D.N.I: 53596755

Domicilio: EE UU 287

PROCEDENCIA: Vía publica: ☐ Domicilio: ☒ Consultorio Ext: ☐ Centro de salud: ☐

MOTIVO DE CONSULTA: fiebre + dolor costal

ANTEC. DE ENFERMEDAD / PATOLÓGICOS DE RELEVANCIA:

EXAMEN FÍSICO:

ESTADO GENERAL: REG

Signos vitales: T: 37.3 FR: 30 FC: 110 /min. TA: SAT O: 94% AA

Peso: 37 Glasgow: 15 /15. TAL: /10.

SIGNOS CLINICOS RELEVANTES:

ESTUDIOS COMPLEMENTARIOS: Dx Tx y Abdomen, Ecografía laboratorio

INTERPRETACION DIAGNOSTICA: NAC con derrame pleural

CONDUCTA MEDICA: Internación

DENUNCIA POLICIAL: SI ☐ NO ☐

DESTINO:

Firma y sello del médico.



Rawson 450 - Cañuelas - Pcia. Buenos Aires



administracionmarzetti@gmail.com



HospitalMarzetti Cañuelas - hospital.marzetti



02226-421626 / 432732

APELLIDO Y NOMBRE: Bordon Tiziano

Edad: 12 A H.C Número: _____ D.N.I.: 83596 755

Cama número/sector: _____

Obra social / Afiliado N: OSPL

FECHA Y HORA	FIRMAR CADA REGISTRO
06/03/23	Pte. O^o de 12 A. sin antecedentes de jerarquía que ingresa por cuadro de 10 día de evolución con fiebre + dolor tipo pleurítico derecho que empeora con la tos y el movimiento. Al examen físico REG, palido, normo hidratado, PIRS, REGA con crepitantes en campo pulmonar derecho, ABD dolo-roso en hipocostrio derecho, RHT, DIU4J latarsis (+), signos vitales T=37,3 FC=110lpm SatO₂=94% AA FR=30. Solicitó = Laboratorio Rx de Tx y directa de abdomen Madre acude a la guardia con ecografía realizado el día de la fecha donde se observa derrame pleural derecho. Se decide internación y derivación a centro de mayor complejidad por falta de personal y recursos
	Ayelen I. Gómez Médica M.N.184841 M.P. 339538



Rawson 450 - Cañuelas - Pcia. Buenos Aires



administracionmarzetti@gmail.com



HospitalMarzetti Cañuelas - hospital.marzetti



02226-421626 / 432732

APELLIDO Y NOMBRE: Bordon Tiziano

Edad: 12 A H.C Número: _____ D.N.I: 83596 755

Cama número/sector: _____

Obra social / Afiliado N: OSPL

FECHA Y HORA	FIRMAR CADA REGISTRO
05/03/23	Pte. O^o de 12 A. sin antecedentes de jerarquía que ingresa por cuadro de 10 día de evolución con fiebre + dolor tipo pleurítico derecho que empeora con la tos y el movimiento. Al examen físico REG, palido, normohidratado, PIRS, REBA con crepitantes en campo pulmonar derecho, ABD doloroso en hipocostrio derecho, RHT, DIUTJ, Catarsis (+), signos vitales T=37,3 FC=110lpm SatO₂=94% AA FR=30. Solicitó - Laboratorio Rx de Tx y directa de abdomen Madre acude a la guardia con ecografía realizado el día de la fecha donde se observa derrame pleural derecho. Se decide internación y derivación a centro de mayor complejidad por falta de personal y recursos Ayelen I. Gómez Médica M.N.184841 M.P. 339538



Rawson 450 - Cañuelas - Pcia. Buenos Aires



administracionmarzetti@gmail.com



HospitalMarzetti Cañuelas - hospital.marzetti



02226-421626 / 432732

