

HOJA DE EVOLUCIÓN

Paciente: Lopez, Rosa Cecilia	Documento: 21881588	Edad: 55	HC: 144495
Fecha Ingreso: 13/10/2026	Fecha Egreso:		
Habitación / Cama: UTI / Cama 17			
Diagnóstico de Ingreso: ANGINA INESTABLE			
Diagnóstico de Egreso:			

Fecha	Profesional	Descripcion	Firma
15/10/2026 10:03	Catherine Santiago UTI	EVOLUCIÓN UTI Paciente femenina de 55 años, antecedentes de HTA, tiroidectomía, IAM anteroseptal 09/2025 con ATC de DA + DES y miocardiopatía isquémica con deterioro severo de función sistólica ventricular izquierda (FEY 10% en eco 04/2026). CCG 26/08/26 evidencia stents permeables en DA con lesión moderada 60% post-stent y lesión severa 80% en tercio medio de CD, quedando pendiente ATC de CD. Ingresó actualmente a UTI por nuevo episodio de dolor precordial opresivo 8/10 en reposo, interpretado como angina inestable/SCASEST. Actualmente bajo tratamiento médico, con NTG por BIC en plan de destete. Diagnósticos 1. Angina inestable / SCASEST. 2. Enfermedad coronaria de 2 vasos. 3. Lesión severa 80% de CD pendiente de ATC. Signos vitales: TA 125/75 mmHg / FC 72 lpm / FR 17 rpm / SatO₂ 98% AA / T 36,2 °C. Examen físico CV: Hemodinámicamente compensada, R1-R2 rítmicos, sin signos actuales de fallo de bomba. Con NTG por BIC en plan de destete. RESP: VE en AA, buena mecánica ventilatoria, BEAB, sin ruidos agregados. ABD: Blando, depresible, indoloro, RHA+. EXT: Simétricas, sin edemas, buena perfusión periférica. SNC: Vigil, lúcida, orientada, Glasgow 15/15, sin foco neurológico. Laboratorio 14/10: HTO 38 / LEU 5.300 / GLU 105 / UREA 31 / Cr 1,16 / TGO 38 / TGP 27 / FAL 177 / Na 143 / K 3,10 / CPK 279 / LDH 389 / Troponina 0,798 informada negativa. Estudios complementarios: CCG 26/08/26: TCI corto sin lesiones. DA con stents permeables y lesión moderada excéntrica 60% post-stent. CX con lesión leve proximal. CD codominante con lesión severa 80% en tercio medio, pendiente ATC. Eco 15/04/26: VI dilatado, FEY 10% Simpson,	Catherine Santiago H. Médica U.B.A. MP 337729. MN 171809

		aquinesia anteroseptal media, anterior media y segmentos apicales; AI moderadamente dilatada; VD con función sistólica conservada. Comentario: Paciente con cardiopatía isquémica severa y lesión crítica residual de CD, actualmente hemodinámicamente compensada, sin signos de congestión ni fallo de bomba. Continúa tratamiento cardioprotector, antiagregación plaquetaria y antihipertensivos. NTG por BIC en plan de destete. Reposición de K y control de ionograma. Ecocardiograma Doppler en la fecha e IC Cardiología. Pendiente resolución de lesión severa de CD mediante ATC, ausencia de recurrencia anginosa y retiro satisfactorio de NTG. Pronóstico reservado por cardiopatía isquémica y disfunción ventricular severa, Fey 38 % Se decide solicitar ATC segundo acto al HCANK, donde se realizo ATC previamente.	
14/10/2026 12:37	Alexis Alberto Velasquez Ustariz Matrícula Provincial: 120622 Guardia Adultos	EVOLUCIÓN UTI Paciente femenina de 55 años, antecedentes de HTA, tiroidectomía, IAM anteroseptal 09/2025 con ATC de DA + DES y miocardiopatía isquémica con deterioro severo de función sistólica ventricular izquierda (FEY 10% en eco 04/2026). CCG 26/08/26 evidencia stents permeables en DA con lesión moderada 60% post-stent y lesión severa 80% en tercio medio de CD, quedando pendiente ATC de CD. Ingresa actualmente a UTI por nuevo episodio de dolor precordial opresivo 8/10 en reposo, interpretado como angina inestable/SCASEST. Actualmente bajo tratamiento médico, con NTG por BIC en plan de destete. Diagnósticos 1. Angina inestable / SCASEST. 2. Enfermedad coronaria de 2 vasos. 3. Lesión severa 80% de CD pendiente de ATC. • Signos vitales: TA 125/75 mmHg / FC 72 lpm / FR 17 rpm / SatO₂ 98% AA / T 36,2 °C. • Examen físico • CV: Hemodinámicamente compensada, R1-R2 rítmicos, sin signos actuales de fallo de bomba. Con NTG por BIC en plan de destete. • RESP: VE en AA, buena mecánica ventilatoria, BEAB, sin ruidos agregados. • ABD: Blando, depresible, indoloro, RHA+. • EXT: Simétricas, sin edemas, buena	Catherine Santiago H. Médica U.B.A. MP 337729. MN 171809

LABORATORIO CENTRAL - Hospital HÉCTOR J. D' AGNILLO

mmp

municipio de Marcos Paz



www.marcospaz.gov.ar



Paciente: LOPEZ ROSA

DNI: 21.881.588

Fecha de Extracción: 15/10/2026 05:47

Solicitante

Internación: Sala Cama Ingreso 14/10/2026

Estudio: HEMOGRAMA.

Método: AUTOMATIZADO-DYMIND
DH76

Globulos Rojos	4030000	mm3
Valores Normales:		mm3
Hombres: 4.50 a 5.90 millones/mm3		
Mujeres: 4.00 a 5.20 millones/mm3		
Hemoglobina	12.3	gr/dl.
Valores normales:		g/dl.
Hombres: 13.5 a 17.5		
Hematocrito	36	%
Valores Normales:		%
Hombres: 41 a 53		
Mujeres: 36 a 46		
Globulos Blancos	6400	mm3
Valores Normales: 4.500 a 11.000		mm3
Recuento de Plaquetas	168000	mm3
Valores Normales: 150.000 a 400.000		mm/3
FORMULA LEUCOCITARIA		
Neutrofilos en cayado	2	%
Valores Normales: 0 a 2		%
Neutrofilos Segmentados	69	%
Valores Normales: 40 a 70		%
Eosinofilos	3	%
Valores Normales: 1 a 5		%
Basofilos	0	%
Valores Normales: 0 a 1		%
Linfocitos	22	%
Valores Normales: 20 a 40.		%
Monocitos	4	%
Valores Normales: 2 a 10.		%
INDICES HEMATIMETRICOS		
Volumen Corpuscular Medio	94,9	fl.
Valores Normales: 80.0 a 100.0		fl.
Hemoglobina Corpuscular Media	30,6	pgr.
Valores Normales: 27.0 a 34.0		pg.
Concentracion de Hb. Corpuscular Media	32,2	gr/dl.

2026 - Año de los Derechos Humanos por la Memoria, la Verdad y la Justicia.
A 50 años de la última Dictadura cívico militar

Aristóbulo del Valle 1946 - 0220 4771015 - info@marcospaz.gov.ar



Valores Normales: 32.0 a 36.0

R.D.W.

14,6

g/dl.

%

Valores Normales: 11.0 a 16.0

%

Estudio: GLUCOSA.

Método: AUTOANALIZADOR- BIOLAB 480

Glucemia.

97

mg/dl

Valor Normal: 70 a 99

mg/dl

Estudio: UREA

Método: AUTOANALIZADOR-BIOELAB 480

Uremia.

35

mg/dl

Valor Normal : 15 - 50

mg/dl

Estudio: CREATININA

Método: AUTOANALIZADOR-BIOELAB 480

Creatininemia.

1.05

mg/dl

Valor Normal Adultos: 0.60 a 1.30

Niños y Adolescentes: 0.40 a 1.00

mg/dl.

Estudio: IONOGRAMA PLASMATICO

Método: Ion Selectivo (Biossays 240)

SODIO

143.3

mmol/L.

Valor normal: 135 - 145

mmol/L.

POTASIO

3.08

mmol/L.

Valor normal: 3.5 - 5.0

mmol/L

CLORO:

-

mmol/L.

Valores de Referencia: 98 a 106

mmol/L.

CALCIO IONICO

-

mmol/L

Valores de referencia: 1.13 a 1.35

mmol/L.

Estudio: COAGULOGRAMA

TIEMPO DE PROTROMBINA

Segundos:

14.5

Valor normal: 13.0 a 15.0

segundos

ACTIVIDAD DE PROTROMBINA

Porcentaje:

80

%

Valores Normales: 70 a 100

%

R.I.N. :

1.10

TIEMPO DE TROMBOPLASTINA PARCIAL ACTIVADA

K.P.T.T.

35

Seg.

Valores Normales: 25 a 38

Seg.



DR. JORGE LUIS CHIZZOLINI
 Licenciado en Análisis Clínicos
 Jefe Laboratorio Central
 Matrícula C.P.Q.B.S. AS
 Nro: 10.842



Nomb: LOPEZ, ROSA

ID: 20261014-085241-C630 Sexo: Descon

Carótida

Fecha Exam: 14/10/2026

Carótida - 2/2 Page

Comentarios:

Se exploraron en ambos lados del cuello, izquierda y derecha, las arterias Carótidas común (CCA), externa (ECA), interna (ICA) y vertebrales.

Se observó engrosamiento mio-intimal y evidencia de placas laminares fibrocalcicas a nivel de bulbo y tercios proximales de arterias ICA y ECA, bilateral.

El análisis de la onda espectral de ambos sistemas carotídeos mostró un flujo anterógrado ligeramente turbulento y velocidades dentro de límites normales.

La onda espectral de ambas arterias vertebrales mostró flujo anterógrado con aspecto de onda y velocidades normales.

Conclusiones :

- Ateroesclerosis carotidea de grado leve .
- No se hallaron Obstrucciones hemodinamicamente significativas.
- Vertebrales con flujo anterógrado normal.

NOTA:

No informamos estenosis menor del 50% debido a su mala repetitividad y pobre correlación con angiografía.

DR FRANKLIN SANCHEZ
CARDIOLOGO
MN 165794

Firma (sello):

Fecha firma:

HOSPITAL DR AGNILLO

Nomb: LOPEZ, ROSA
ID: 20261014-085241-C630
Sexo: Descon

Teléfono:

Fax:

Web:

Carótida

Fecha Exam: 14/10/2026
Equipo usado: MINDRAY MX7
Operador:

Cardiología - 1/2 Page

Las mediciones 2D

VI

SIVd: 1.15cm

PPVId: 1.12cm

SIVd/PPVId: 1.03

Teichholz(2D)

VFD(Teich): 159.96ml

DIVId: 5.70cm

RWT: 0.39

VI Mass(Cube): 321g

Medidas de modo M

Aorta y válvula aórtica

AI/Ao(M)

Diámetro AI: 5.20cm

AI/Ao: 1.60

Diámetro aorta: 3.25cm

Imagen ecografía



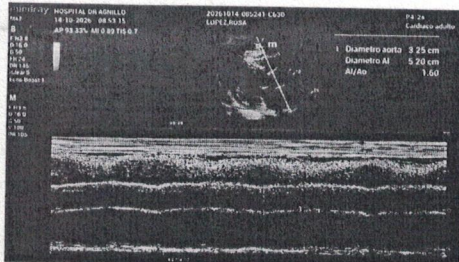

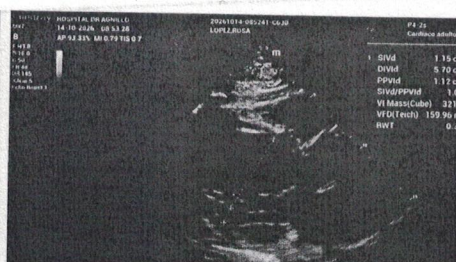

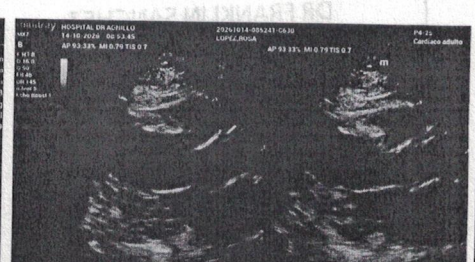

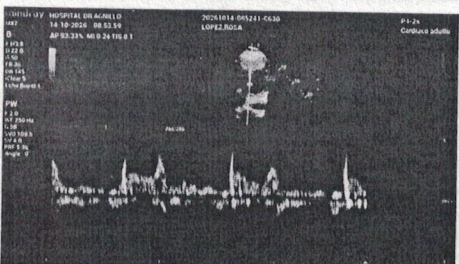

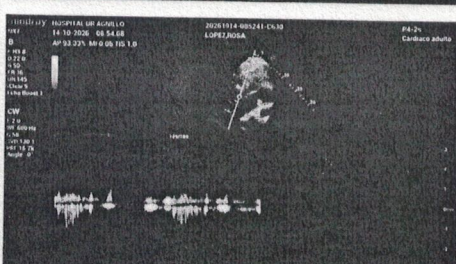

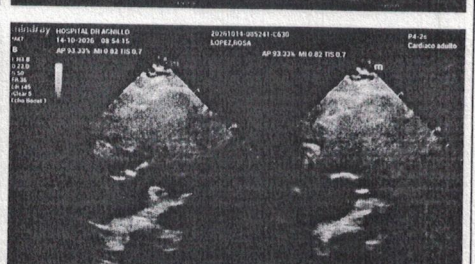

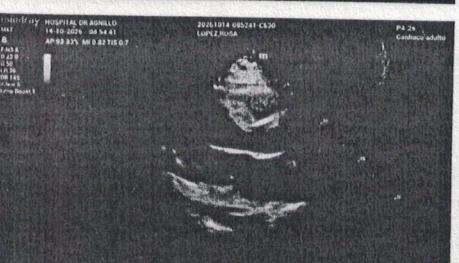

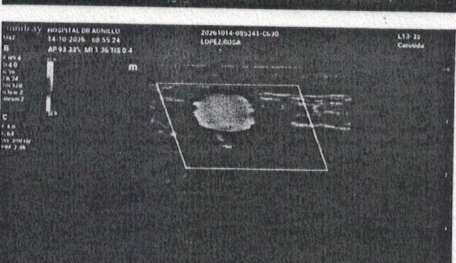

10mm/mV

10mm/mV

aVL

aVR

aVL

aVE

10mm/mV

10mm/mV

V3

V4

V5

V6





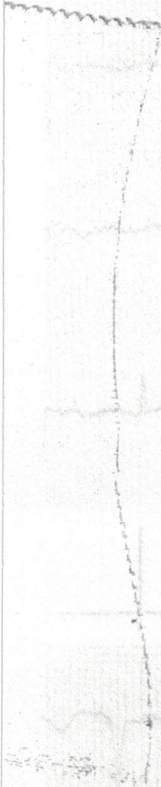

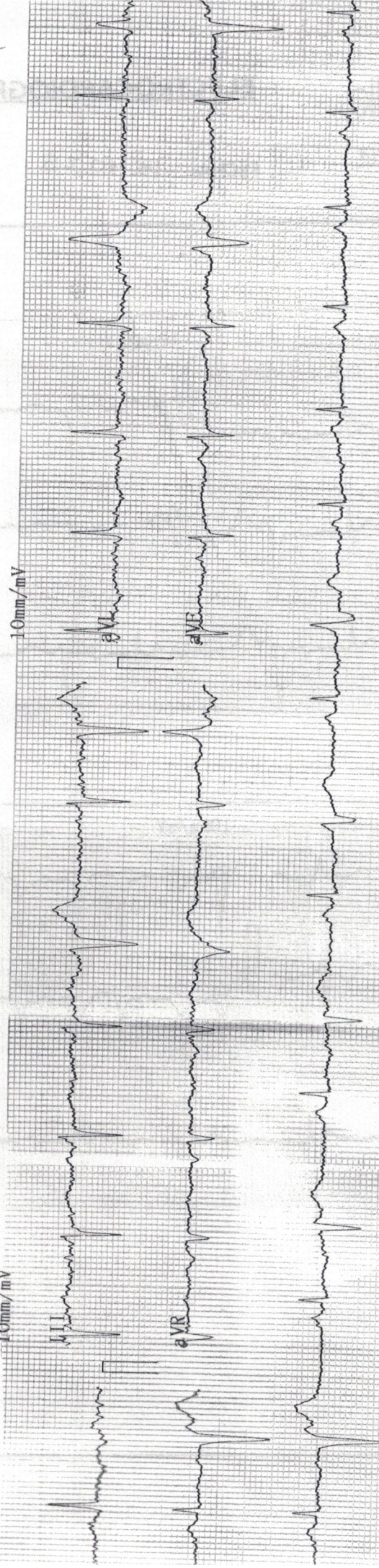

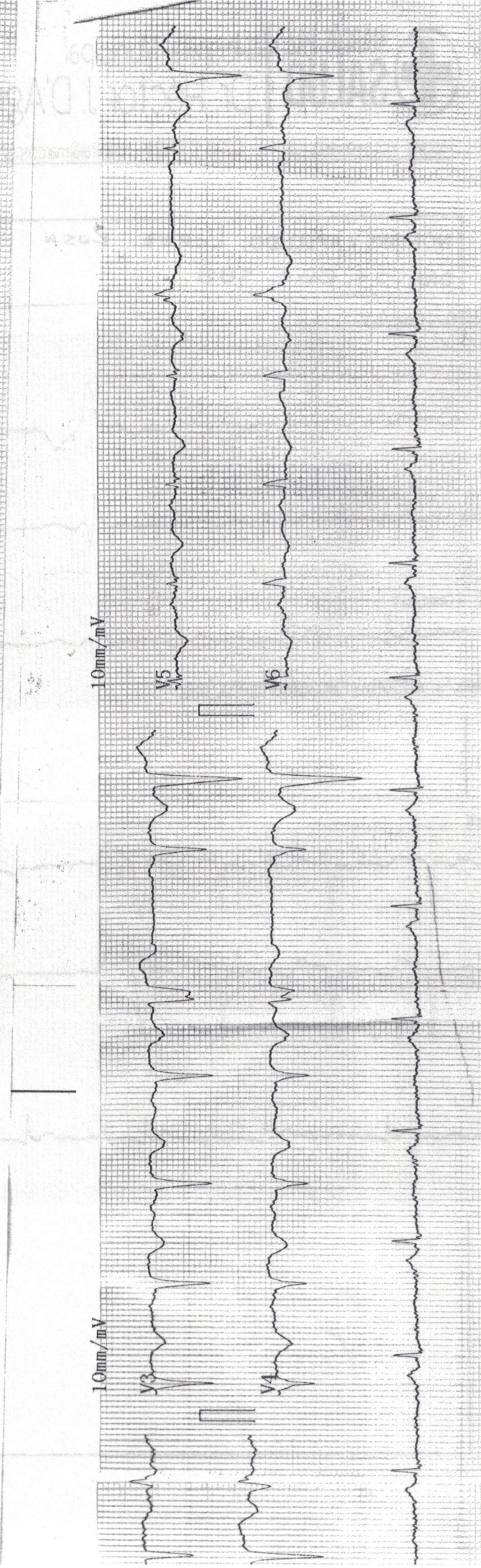

REPÚBLICA ARGENTINA - MERCOSUR
REGISTRO NACIONAL DE LAS PERSONAS
MINISTERIO DEL INTERIOR



Apellido / Surname
LOPEZ

Nombre / Name
ROSA CECILIA

Sexo / Sex Nacionalidad / Nationality Ejemplar
F ARGENTINA B

Fecha de nacimiento / Date of birth
06 NOV / NOV 1970

Fecha de emisión / Date of issue
26 SEP / SEP 2023

Fecha de vencimiento / Date of expiry
26 SEP / SEP 2036

FIRMA DEL IDENTIFICADO / SIGNATURE

Documento / Document

21.881.588

Trámite N° / Of. Ident.
00711035706
7936



DOMICILIO: FEDERICO LOLOIR 524 - MARCOS
MARCOS PAZ - BUENOS AIRES
LUGAR DE NACIMIENTO: PROV. DE BUENOS AIRES

CUIL: 27-21881588-5

Dr. Eduardo E. de Pedro
Ministro del Interior

HUELLA
DACTILAR

IDARG21881588<9<<<<<<<<<<<<<<<
7011166F3809260ARG<<<<<<<<<<<<<4
LOPEZ<<ROSA<CECILIA<<<<<<<<<<