

HOSPITAL
MARZETTI

APELLIDO Y NOMBRE: Bonina Records
 Edad: 57 años H.C Número: _____ D.N.I.: 21499547
 Cama número/sector: _____
 Obra social / Afiliado N: _____

FECHA Y HORA	FIRMAR CADA REGISTRO
27/08/2026 00:30 HS	Se realiza TAC de senosales: Se obtiene imagen adecuada en hemisferios derechos. Pendiente informe definitivo Se interpreta como ACV isquémico Paciente vigil, lucido, orientado, nistagmo horizontal, vértigo, mareos y extremidades atáxicas. Hemiconciencia intacta, sin focal de Bump, sin requerimiento de oxígeno. Derivado de acuerdo a Centro de mayor Complejidad. Amplificación UTIM en medio

FLORES LUIS EZEQUIEL
MÉDICO
M.N. 147221 M.P. 335666

ELECTROCARDIOGRAMA

Nombre y Apellido: Rivera, Ricardo Edad: 57

HC N°: _____ DNI: 21.499.547

Cama / Servicio / Sector: _____ Obra Social / Afiliado N°: _____



HOSPITAL
MARZETTI







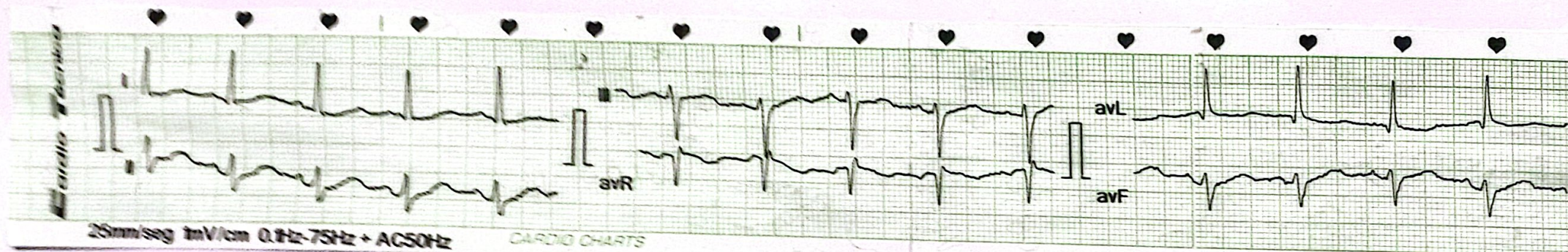

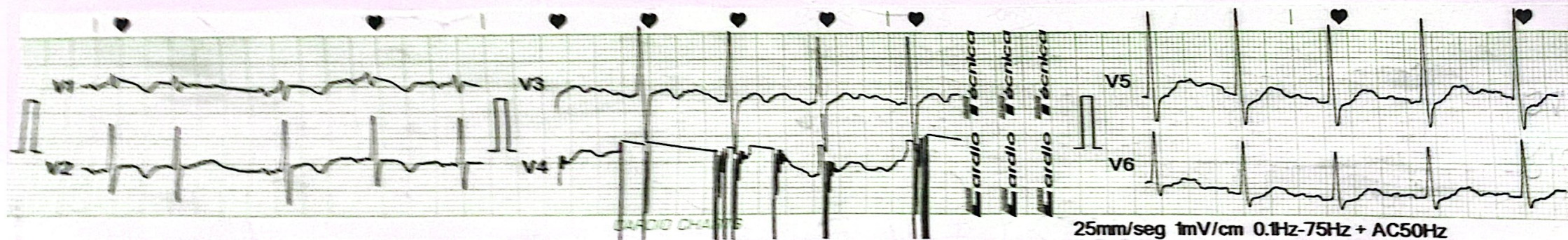

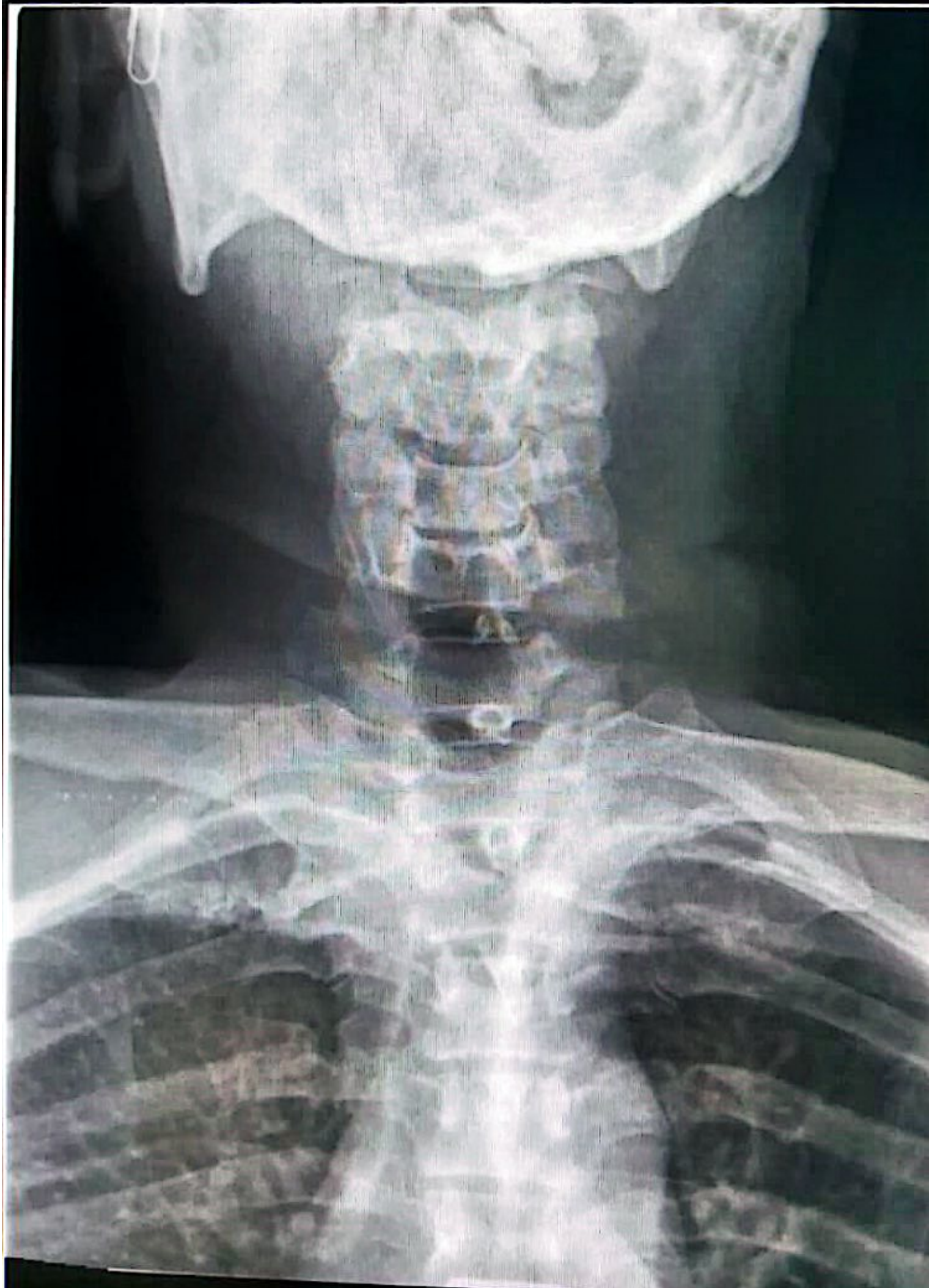

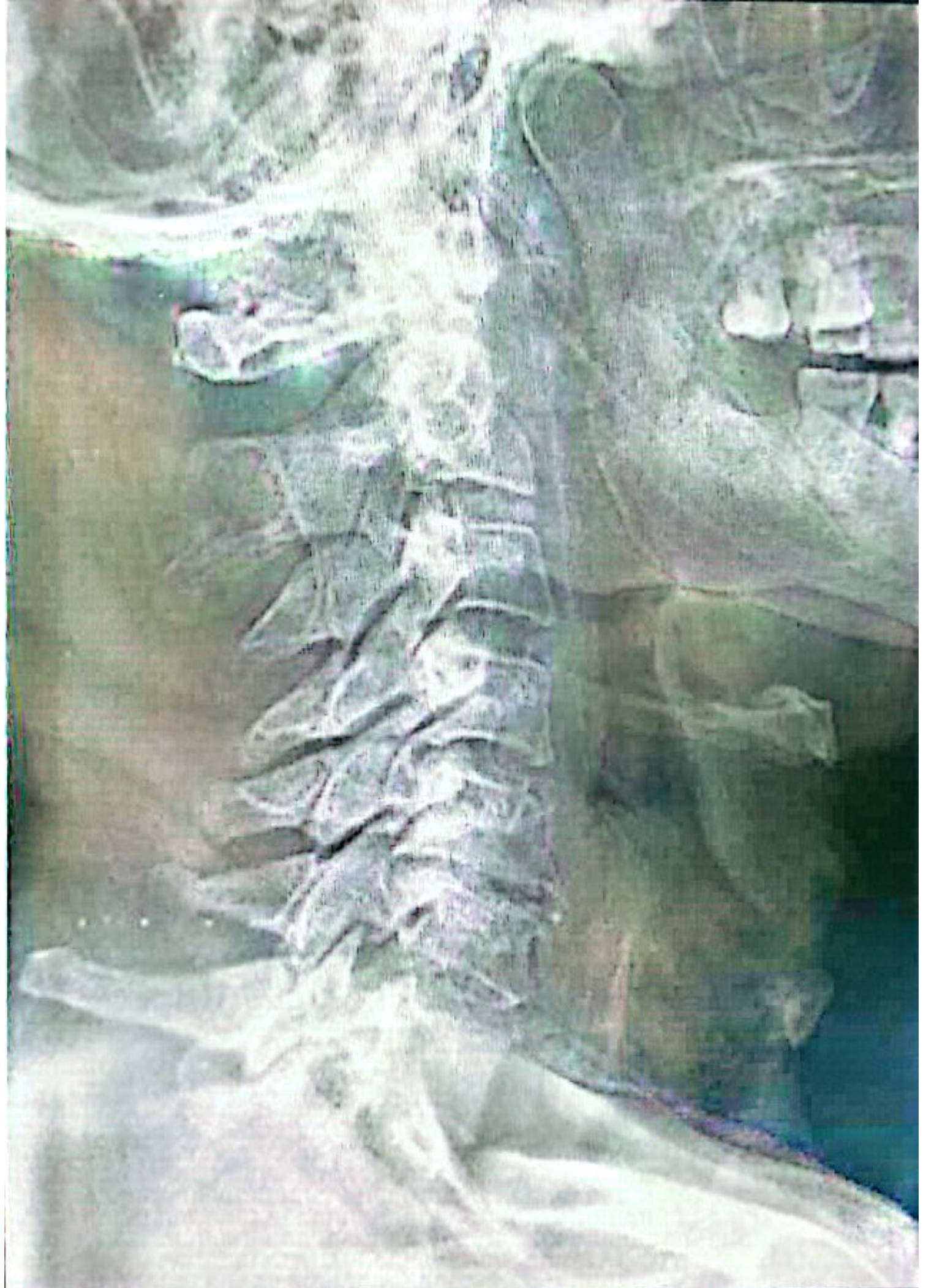

HOSPITAL DR. ANGEL MARZETTI
RAWSON 450 - CAÑUELAS
PROTOCOLO: 49457
FECHA: 26/08/2026

LABORATORIO
TELEFONO 2226-483637
CORRESPONDE A: RIVERA RICARDO
SOLICITADO POR: Dr/a PEREIRA

ANALITO	RESULTADO	UNIDADES	VALOR DE REFERENCIA
HEMATOCRITO	48	%	36 - 52
LEUCOCITOS	12.6	x10 ⁹ /L	4.0 - 10.0
GLUCEMIA	269	mg/dl	70 - 110
UREMIA	51	mg/dl	15 - 45
CREATININA		mg/dl	0.70 - 1.40
TGO	26	UI/l	HASTA 35
TGP	17	UI/l	HASTA 35
AMILASA		UI/l	HASTA 120
CPK		UI/l	HASTA 180
CPK-MB		UI/l	HASTA 25
LDH		UI/l	HASTA 450
Na		mmol/l	135 - 148
K		mmol/l	3.5 - 5.3
Cl		mmo/l	98 - 109
PH			7.35 - 7.45
PCO2		mmHg	35 - 45
PO2		mmHg	80 - 100
SO2		%	
HCO3		mmol/L	23 - 30
ABE		mmol/L	(+ 2.3) - (- 2.3)
SEDIMENTO URINARIO	(400X /CPO)		
CELULAS EPITELIALES			
LEUCOCITOS			
PIOCITOS			
HEMATIES			
CILINDROS			
CRISTALES			
GERMENES			
OBSERVACIONES			

ASLADOS: 0-1 / cpo ()
ESCASOS: 1-4 / cpo (+)

REGULARES: 4-10 /cpo (++)
ABUNDANTES: + de 10 / cpo (+++)
ALLUISETTI LORENA
BIOQUIMICA
MP 6064