



REPUBLICA ARGENTINA - MERCOSUR
REGISTRO NACIONAL DE LAS PERSONAS
MINISTERIO DEL INTERIOR, OBRAS PUBLICAS Y VIVIENDA

Apellido / Surname

ROMERO

Nombre / Name

VICTOR MANUEL

Sexo / Sex

M

Nacionalidad / Nationality

ARGENTINA

Ejemplar

B

Fecha de nacimiento / Date of birth

10 DIC/ DEC 1958

Fecha de emisión / Date of issue

24 JUN/ JUN 2018

Fecha de vencimiento / Date of expiry

24 JUN/ JUN 2033

Victor Romero

FIRMA IDENTIFICADOR / SIGNATURE

Documento / Document

12.807.538

Trámite Nº / Of. ident.

00553297805

7239



DOMICILIO: LIBERTAD 644 - VICENTE CASARES - CAÑUELAS -
BUENOS AIRES

LUGAR DE NACIMIENTO: BUENOS AIRES



Rept. F

Lle D Rogelio Frigerio
Ministro del Interior O. Pub. y Vivienda



PULGAR

IDARG12807538<2<<<<<<<<<<<<<<
5812107M3306242ARG<<<<<<<<<<<<2
ROMERO<<VICTOR<MANUEL<<<<<<<<<

APELLIDO Y NOMBRE: Roberto Byrne

Edad: _____ H.C Número: _____ D.N.I: _____

Cama número/sector: _____

Obra social / Afiliado N: _____

FECHA Y HORA	FIRMAR CADA REGISTRO
09/10/26	Px sintomático. Abdomen doloroso a la palpación PROFUNDA en epigastrio. Se realiza ecografía: litiasis vesicular, múltiples pedos epigonales, colédoco dilatado. Laboratorio: decurso de citase. Salvo sint. Urinaria. Esto que   Dr. Byrne, Roberto Clínica Quirúrgica M.P. 112362
10/10/26	Px ASINTOMÁTICO. Ausencia de dolor a la palpación abdominal. SIGNOS vitales dentro de parámetros normales. Se SOLICITA NUEVO LABORATORIO PARA EVALUACIÓN DE HEMES. Sigue en CONTROL EVOLUTIVO   Dr. Jono Noronha Médico UBA M.P. 23656 - M.P. 34987

  Rawson 450 - Cañuelas - Pcia. Buenos Aires   administracionmarzetti@gmail.com

  HospitalMarzetti Cañuelas - hospital.marzetti   02226-421626 / 432732

APELLIDO Y NOMBRE: _____

Edad: _____ H.C Número: _____ D.N.I: _____

Cama número/sector: _____

Obra social / Afiliado N: _____

FECHA Y HORA	FIRMAR CADA REGISTRO
10/10/26	Cirugía General Paciente de 63 años de edad por dolor abdominal e uterino por pancreatitis aguda biliar; con antecedentes: Apendicectomía hace 10 años y Colocación de Mercapuro por un Bloqueo (6II); hace 5 años último control hace 6 meses; EF: buena mecánica uterina; Abdomen: blando, depresible, Ruidos hidroacústicos presentes; Dorsos (+), Cebos (+) Eco de PC Abdominal: Vena porta hepática (3,8mm) y vena porta inferior Colada de 2mm. Lab: Amilo 1000; BT: 0,4 BDO, 3 GB 3,7. HTO: 41%. Plan: Optimización clínica médica y quirúrgica; Se dobló CRMO y PNO de Abdomen; HDX pancreatitis aguda litérica Nota: Se evoluciona al momento por mayor complejidad

  Rawson 450 - Cañuelas - Pcia. Buenos Aires



administracionmarzetti@gmail.com



Hospital Marzetti Cañuelas - hospital.marzetti



02226-421626 / 432732

Cristian Saliz Magne
Médico
M.N. 154807 - M.P. 336163



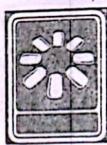

HISTORIA CLINICA HOSPITAL MARZETTI

HC N°.....

NOMBRE Y APELLIDO Quena Ueta EDAD 62

FECHA 08/10 DNI 12007538 O.SOCIAL Bm DOMICILIO.....

MOTIVO DE LA CONSULTA : Dolor abdominal, vómitos

ANTECEDENTES

CARDIOLOGICOS	HTA	ARRITMIAS	IAM	I.CARDIACA		
PLEUROPULMONARES	EPOC	ASMA	D. PLEURA	TBC	O2 TERAPIA	
GASTROINTESTINALES	GASTRITIS	COLILITIASIS	HERNIAS	HEMORROIDES	APEX	
NEUROLOGICOS	ACV	PARKINSON	EPILEPSIA	D. COGNITIVO		
UROLOGICOS	I.RENAL	DIALISIS	HPB	LITIASIS	SONDADO	ITU
HABITOS	TABACO	ALCOHOL	DROGAS			
INFECCIOSOS	HIV	HEPATITIS	ETS	CHAGAS		
TRAUMATO/REUMATO	FRACTURAS	GOTA	ARTROSIS	ARTRITIS		
OTROS (ACLARAR)	DBT	DISLIPEMIA	ALERGIAS	CIRUGIAS	ONCOLOGICOS	

Otros:.....

MEDICACION HABITUAL

	DROGA	DOSIS		DROGA	DOSIS
1			8		
2			9		
3			10		
4			11		
5			12		
6			13		
7			14		

EXAMEN FISICO:

CIANOSIS		PALIDEZ		ICTERICIA	
----------	--	---------	--	-----------	--

TA	<u>120/80</u>	FC	<u>91</u>	FR		TEM.AXILAR	<u>36</u>
----	---------------	----	-----------	----	--	------------	-----------

ESTADO GENERAL:

BUENO	<u>X</u>	REGULAR		MALO	
-------	----------	---------	--	------	--

AP.CARDIOVASCULAR

RELLENO CAPILAR NORMAL	<u>X</u>	RELLENO CAPILAR DEMORADO		EDEMAS		INGURGITACION YUGULAR	
PULSOS PRESENTES	<u>X</u>	SIN PULSO		R3/R4		SOPLOS	
RUIDOS CARDIACOS CONSERVADOS	<u>X</u>	RUIDOS APAGADOS	C.	RUIDOS CARDIACOS AUSENTES			

AP.RESPIRATORIO

MECANICA VENTILATORIA	NORMAL	<u>X</u>	ALTERADA	AUSENTE	
PERCUSION	NORMAL	<u>X</u>	MATIDEZ		

MURMULLO VESICULAR	NORMAL	REDUCIDO	AUSENTE
RUIDOS AGREGADOS	SI (ACLARAR)	NO	

ABDOMEN

PLANO	<		GLOBOSO		EXCAVADO		DISTENDIDO
CATARSIS	+	-	INDOLORO A LA PALPACION		DOLOROSO A LA PALPACION	K	ASCITIS
RUIDOS	+	-	DEFENSA		PERITONISMO		VICEROMEGALIA

dolor en ep. pto.

AP. GENITOURINARIO

DIURESIS CONSERVADA	Y	OLIGURIA	ANURIA		SON PERMEABLES
PTOS. URETERALES DOLOROSOS		GLOBO VESICAL	PUÑO-PERCUSION POSITIVA	D I	

EXAMEN NEUROLOGICO

LUCIDO VIGIL Y	Y	DETERIORO DEL SENSORIO	SIGNOS PIRAMIDALES	SIGNOS EXTRAPIRAMIDALES
SIGNOS CEREBELOSOS		SIGNOS MENINGEOS	SIGNOS PERIFERICOS	DETERIORO CIGNITIVO

PIEL Y PARTES BLANDAS

LOCOMOTOR

IMPRESIÓN DIAGNOSTICA:

PANCREATITIS AGUDA

LABORATORIO:

Bilirubina 1.09 - TGP 1015 - TGO 555 - leucos 18000 -

ECG:

RX TORAX:

OTROS:

TRATAMIENTO INICIAL

*Ayuno
 RDP
 DTB
 Dolorsio*

Solicito eco abdominal

*Dr. Byron Roberto
 Clínica Quirúrgica
 M.B. 11226*

ELECTROCARDIOGRAMA

Nombre y Apellido: Romero Victor Edad: 67

HC N°: _____ DNI: _____

Cama / Servicio / Sector: _____ Obra Social / Afiliado N°: _____



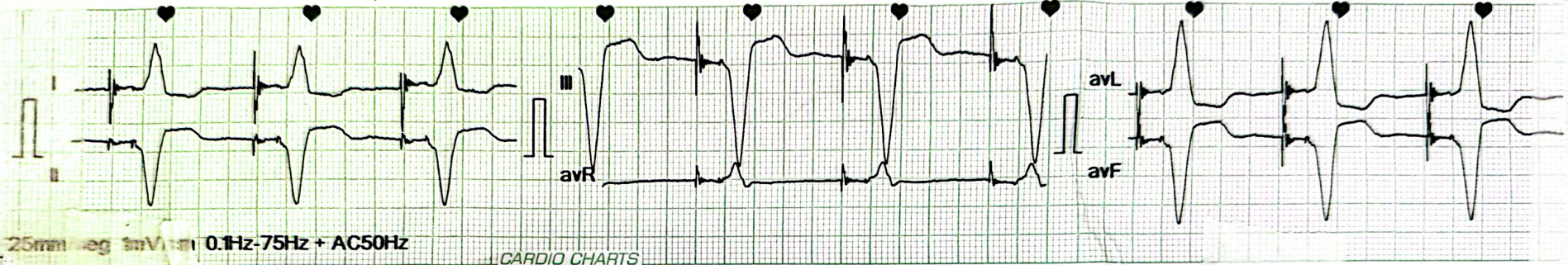

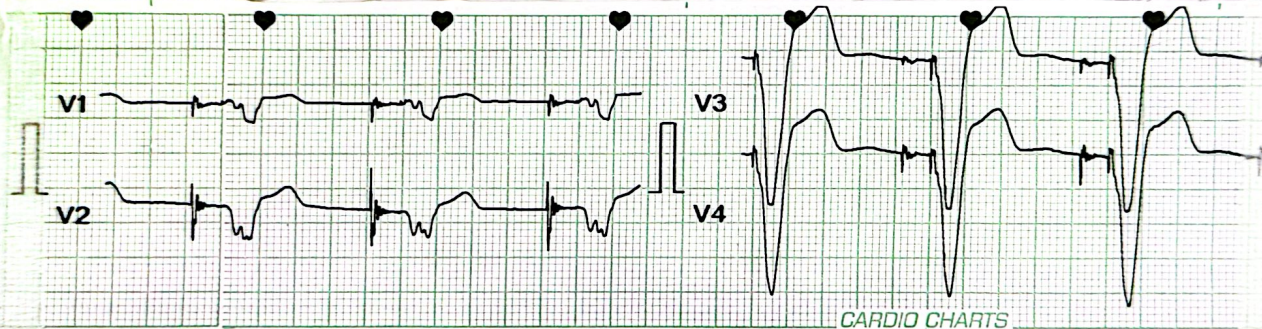

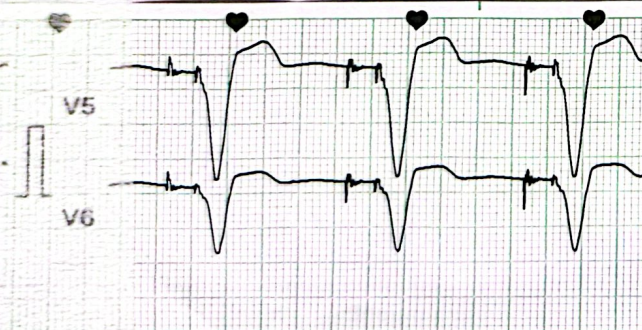

ID: Romero Victor
Nombre: 67
Fecha: 09/10/2026 Hora: 09:26:18
Pulso cardíaco: 60 BPM Presión: 1 mmHg
Sexo: _____ Edad: años Altura: cm Peso: Kg
Nombre del profesional: _____

9/10/26

Conclusiones

9/15/26

HOSPITAL DR. ANGEL MARZETTI
RAWSON 450 - CAÑUELAS
PROTOCOLO: 51445
FECHA: 09/10/2026

LABORATORIO
TELEFONO 2226-483637
CORRESPONDE A: ROMERO VICTOR

ANALITO	RESULTADO	UNIDADES	VALOR DE REFERENCIA
HEMATOCRITO	44	%	36 - 52
LEUCOCITOS	10.9	x10 ⁹ /L	4.0 - 10.0
GLUCEMIA	131	mg/dl	70 - 110
UREMIA		mg/dl	15 - 45
CREATININA		mg/dl	0.70 - 1.40
TGO	169	UI/l	HASTA 35
TGP	590	UI/l	HASTA 35
AMILASA	379	UI/l	HASTA 120
CPK		UI/l	HASTA 180
CPK-MB		UI/l	HASTA 25
LDH		UI/l	HASTA 450
Na		mmol/l	135 - 148
K		mmol/l	3.5 - 5.3
Cl		mmo/l	98 - 109
PH			7.35 - 7.45
PCO2		mmHg	35 - 45
PO2		mmHg	80 - 100
SO2		%	
HCO3		mmol/L	23 - 30
ABE		mmol/L	(+ 2.3) - (- 2.3)
SEDIMENTO URINARIO	(400X /CPO)		
CELULAS EPITELIALES			
LEUCOCITOS			
PIOCITOS			
HEMATIES			
CILINDROS			
CRISTALES			
GERMENES			
OBSERVACIONES	BILIRRUBINA:NO HAY REACTIVO		

ISLADOS: 0-1 / cpo ()
ESCASOS: 1-4 / cpo (+)

REGULARES: 4-10 /cpo (++)
ABUNDANTES: + de 10 / cpo (+++)
ALLUISETTI LORENA
BIOQUIMICA
MP 6064

FECHA: 09-10-2026

PACIENTE: ROMERO, VICTOR MANUEL

CUIT: 12807538

ESTUDIO: ECOGRAFÍA ABDOMINAL

Se realizó ecografía abdominal con transductor convexo de frecuencia variable.

Abundante meteorismo.

Parénquima hepático de tamaño y ecorrespuesta dentro de parámetros normales. Sin evidencia de lesiones parenquimatosas focales detectables por este método.

Vesícula de paredes engrosadas (3.8 mm), con contenido múltiple litíásico que promedian los 10 mm y abundante contenido ecogénico atribuible a barro biliar.

Vía biliar intrahepática de calibre conservado. Colédoco alcanza 7 mm de calibre, sin evidenciar imágenes litíásicas endoluminales en los segmentos visibles por este método.

Páncreas de forma, tamaño y ecorrespuesta adecuados.

Ambos riñones presentan forma, tamaño, ecorrespuesta y relación senoparenquimatosa conservados. Sin signos de urostasis. Se visualiza en polo inferior del riñón derecho, imagen quística cortical de 47 x 19 mm con finos septos incompletos, sin flujo en el modo Doppler color y espectral.

Bazo sin particularidades.

Sin evidencia de líquido libre en cavidad abdominal al momento del estudio.

Saludo a Ud. Atte.

Andrea Pedraza C.

Dra. Pedraza Cortés Andrea
Servicio de Diagnóstico por imágenes
MP: 340891

Sugerimos traer este estudio en su próximo control.
Informe sujeto a secreto médico. Alcance del Art. 156 del CP.



www.hospitalcuencaalta.org.ar

Ruta n°6 km 92,5 - Cañuelas - Buenos Aires - Argentina

tel.: 011 52734700 / 4705

email: admisión@hospitalcuencaalta.org.ar

