



REPÚBLICA ARGENTINA MERCOSUR
MINISTERIO NACIONAL DE LAS PERSONAS
SECRETARÍA DE GABINETE DE MINISTROS

Apellido / Surname
VILCHES

Nombre / Name
JOEL AGUSTIN

Sexo / Sex: **M** Nacionalidad / Nationality: **ARGENTINA** Ejemplar / Sample: **A**

Fecha de nacimiento / Date of birth: **04 SEP 2009**

Fecha de validez / Date of validity: **04 SEP 2024**

Fecha de emisión / Date of issue: **04 SEP / SEP 2009**

JOEL

LINEA DEL IDENTIFICADO SIGNATURE



Documento / Document
49.370.536

Trámite N° / Of. adm.
00724720396
8009



IDARG49370536<1<<<<<<<<<<<<
0908298M3909045ARG<<<<<<<<<<<<<2
VILCHES<<JOEL<AGUSTIN<<<<<<<<>

HUELLA
 DACTILAR



DOMINGO RUTA 6 KM 91 S/N - CAÑUELAS - CAÑUELAS -
BUENOS AIRES
GOBIERNO PROV. DE BUENOS AIRES

HISTORIA CLINICA GUARDIA
CLINICA/PEDIATRICA

Fecha: 12/3/24 Hora: OBRA SOCIAL: SI - NO

APELLIDO Y NOMBRE: Vilchez Joel

Edad: 16 F. de Nac: 29/08/2008 D.N.I.: 49370 536

Domicilio:

PROCEDENCIA: Vía publica: ☒ Domicilio: ☐ Consultorio Ext: ☐ Centro de salud: ☐

MOTIVO DE CONSULTA: Pausa

ANTEC. DE ENFERMEDAD / PATOLÓGICOS DE RELEVANCIA:

Lesión que a medida de tiempo se
accidente se han ido - presento TEC en A/C
con ensueño parcial del episodio +
bando controla en sueño + he tenido paroxismo
después

EXAMEN FÍSICO:

ESTADO GENERAL: Bueno

Signos vitales: T: 36 FR: 18 FC: 72/min. TA: 120/80 SAT O: 98%

Peso: 45 Glasgow: 15 /15. TAL: /10.

SIGNOS CLINICOS RELEVANTES: He tenido paroxismo

después de los episodios

ESTUDIOS COMPLEMENTARIOS: Si se - TAC

INTERPRETACION DIAGNOSTICA: TEC

CONDUCTA MEDICA: Observación

DENUNCIA POLICIAL: SI ☐ NO ☐

DESTINO:

Re asmeo FgP sf

Re asmeo asmeo FgP

Firma y sello del médico.

Rawson 450 - Cañuelas - Pcia. Buenos Aires   administracionmarzetti@gmail.com  HospitalMarzetti Cañuelas - hospital.marzetti   02226-421626 / 432732

17^{ta} TAC Fx techo orbita derecho + neuroencefalo +
pequeños focos demográficos
se lo repreg con defecto indomitable
quedo en observación.

Dr. Eduardo Beronich
Médico
M.N. 71736 - M.P. 340430



PELLIDO Y NOMBRE: Joel Vilches

edad: 16 a H.C Número: _____ D.N.I.: 49.340.536

ama número/sector: T.2

bra social / Afiliado N: -

ECHA Y HORA	FIRMAR CADA REGISTRO
3-3-26 9:00hrs	Px masculino de 16 años ingresa a la guardia el día de ayer por accidente de moto-bici (el iba en la bici) presentó un TEC con pérdida con hematoma en órbita derecha. Se realizó un TC de encéfalo que evidencia Fracturas múltiples en techo de órbita derecha asociada a burbujas aéreas (Neumoencéfalo) y pequeños focos de hemorragia intraparenquimatosa. Resto S/P. Se inicia DEXAMETASONA @ carga de Fenitoína. Al día de hoy se encuentra en BEG; orientado en T y E. SV = TA 110/60 mmHg; Sat 98%; FC 73; T° 35°. R2 en 4 focos; silencios libres. Abdomen blando; deprecible; no doloroso. SNC = fuerza y movilidad conservadas; reflejos conservados; Lenguaje fluido; memoria conservada. Glasgow 15/15. DX = Fractura de techo de órbita con Neumoencéfalo y leve hemorragia intraparenquimatosa. Solicito derivación a centro de mayor complejidad para tratamiento.

[Firma]
Natalia Chazal
Médica - U.B.A.
M.P. 540946



Rawson 450 - Cañuelas - Pcia. Buenos Aires



administracionmarzetti@gmail.com



HospitalMarzetti Cañuelas - hospital.marzetti



02226-421626 / 432732



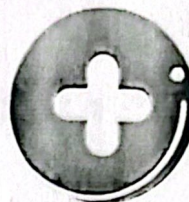

APELLIDO Y NOMBRE: _____

Edad: _____

H.C Número: _____

D.N.I: _____

Cama número/sector: _____

Obra social / Afiliado N: _____

FECHA Y HORA	FIRMAR CADA REGISTRO
14/03/26	Paciente de 16 años ingresa a la guardia el día 13/3/2026 por accidente de moto-bici. (el iba en la bici, saltando de la escuela y fue empujado por la moto). Presenta un TEC con pérdida con hematomas en órbita derecha. Se realizó una tomografía de cráneo que evidencia múltiples fracturas de techo de órbita derecha asociado a burbujas aéreas (meningoencefalo) y áreas de hemorragia paraventricular ocupando de celdillas etmoidales derecha. resto S/P. Se inicia dexametasona + con carga de 1mg/kg. Al día de hoy el RX se encuentra ordenado en 3 estenos, afebril, teguosa conservado. R1 y R2 en cuarenta focos. BEAB, BMV, murmullo vesicular conservados. Pupilas isocólicas y reactivas a la luz. Pre y pates heurados con hematomas en la lesión de la órbita y hombro derecho. El resto S/P. SNC: fuerza y movilidad conservados, reflejos conservados. Glasgow 15/15. Sat 98 - Fc: 67 T: 35,8. Solicito de ingreso a centro de mayor complejidad para tratamiento.



Rawson 450 - Cañuelas - Pcia. Buenos Aires



administracion@hospitalmarzetti@gmail.com



Hospital Marzetti Cañuelas - hospital.marzetti



02226-421626 / 432732

Servicio de Diagnóstico por Imágenes

Nombre: Vilches, Jose Agustín
ID: 49370536

Fecha Estudio: 12-Mar-2026 3:42 PM
Número Estudio: 15414

ESTUDIO: TOMOGRAFÍA COMPUTADA MD DE ENCÉFALO
MOTIVO DE ESTUDIO: TEC

TECNICA

Se ha efectuado una TCMD de encéfalo sin contraste ev., con equipo Optima de General Electric, 16 pistas.

Se adquirieron las imágenes en el plano axial, con reconstrucciones coronales y sagitales, desde la base del cráneo hasta la calota craneana, guiando los cortes mediante una radiografía computada previa.

Se obtuvieron registros para la visualización de las estructuras óseas.

DESCRIPCION

Con ventana para visualizar las estructuras óseas se observa fracturas múltiples de techo de orbita derecha asociado a burbujas aéreas (neumoencéfalo) y pequeños focos de hemorragia intraparenquimatosa adyacentes. No se observa compromiso de músculos extrínsecos de la musculatura ocular.

Ocupación de celdillas etmoidales derechas.

No se identifican alteraciones densitométricas del encéfalo.

Surcos y cisuras subaracnoideas de la convexidad de forma y tamaño conservados.

Cavidades ventriculares de forma, tamaño y posición respetados.

Fosa posterior sin particularidades a reseñar por este método diagnóstico.

Aumento del TCS en topografía frontal y preseptal derecha.

Saludo a Ud. Atte

Informe Validado Electrónicamente por:



Ministerio de Salud
Presidencia de la Nación



Buenos Aires
Provincia

www.hospitalcuencaalta.org.ar

Ruta n°6 km 92,5 - Cañuelas - Buenos Aires - Argentina

tel.: 011 52734700 / 4705

email: admisión@hospitalcuencaalta.org.ar

Página 1 de 1