HOJA DE EVOLUCIÓN

Paciente: Baez Fernandez, Epifania Margarita Documento: 95698657 Edad: 44 HC: 268653
 Fecha Ingreso: 20/08/2026 Fecha Egreso:
 Habitación / Cama: UTI / Cama 23
 Diagnóstico de Ingreso: DETERIORO DEL SENSORIO
 Diagnóstico de Egreso:

Fecha	Profesional	Descripcion	Firma
20/08/2026 16:50	Miguel Angel Blasco Matrícula Provincial: 53759 Guardia Adultos	Paciente de 44 años que se desconocen antecedentes, que es traída a guardia por deterioro de la conciencia y posterior convulsiones, en la guardia se decide IOT y ARM. Ingresar posteriormente a uti. Sedoanalgesia, en ARM, en la tomografía de cerebro se observa una imagen parietal izquierda irregular con edema. Dado el cuadro actual y las imágenes, se solicita derivación a centro de mayor complejidad para estudio y eventual tratamiento. Requiere resonancia de cerebro, interconsulta con neurocirugía para definir conducta a seguir	 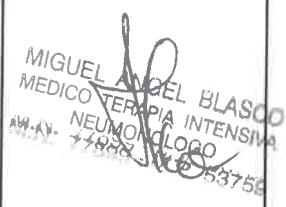 MIGUEL ANGEL BLASCO MEDICO TERAPIA INTENSIVA NEUMONCOLOGO 53759
20/08/2026 15:30	Orlando Urquiza Matrícula Nacional: 150297, Matrícula Provincial: 336918 Guardia Adultos	<u>INGRESO A UTI</u> PACIENTE FEMENINA DE 44 AÑOS DE EDAD, INGRESA A UTI DERIVADO DE GUARDIA DONDE INGRESA TRAÍDO POR EL SAME POR CUADRO DE DETERIORO DEL SENSORIO SIN RESPUESTA A ESTÍMULOS EXTERNOS, SE DESCONOCE TIEMPO DE PERDIDA DE CONCIENCIA. INGRESA A GUARDIA DEL HOSPITAL CON MISMO DETERIORO DEL SENSORIO SIN HABER RECUPERADO, CON GLASGOW 1 PROXIMADO DE 8/15 Y PRESENTO CONVULSIONES TONICO CLONICAS GENERALIZADO SEGUN MEDICO DE GUARDIA, POR LO QUE DECIDEN IOT POR CONVULSIONES Y DESCENSO DEL GLASGOW. ANTECEDENTE PATOLÓGICO HTA MEDICACION DE BASE: ENALAPRIL INGRESA A UTI CON IOT SE CONECTA AL RESPIRADOR DE INMEDIATO AL RESPIRADOR MEN MODO VCV: VT:320 FR:20 FIO:30 % PEEP:8 SIGNOS VITALES DE INGRESO: TA:129/93 FC:84 SATO2: 99 % T°C : 36,1 GLUCEMIA 101 NEUROLOGICO BAJO ANGOSEDACION RASS 5 (	

FNT / MDZ) A 11 ML/HR PUPILAS LADO DERECHO MIOTICAS SIN RESOPUESTA A LA LUZ

APARATO CARDIOVASCULAR: R1-R2 EN 4 FOCOS, NO SOPLOS, SIN SIGNOS AGUDOS DE FALLA DE BOMBA, EKG: SINUSAL REGULAR ST NORMONIVELADO, SIN SIGNOS DE ISQUEMIA.

APARATO RESPIRATORIO: SIMÉTRICO, NORMOEXPANSIBLE, CON BUENA ENTRADA DE AIRE BILATERAL , SIN RUIDOS AGREGADOS. ABDOMEN: BLANDO DEPRESIBLE , SIN SIGNOS DE REACCION PERITOENAL , RHA NORMOACTIVOS

EXTREMIDADES: SIMETRICAS CON TONO Y TROFISMO CONSERVADO, MOVILES SIN EDEMAS, CON REGULAR PERFUSION DISTAL. PULSOS PERIFERICOS POSITIVO +

DIAGNOSTICO:

- 1.- DETERIORO NEUROLOGICO
- 2.- SINDROME CONVULSIVO
- 3.- ACV IZQUEMICO

COMENTARIO : PACIENTE INGRESA A GUARDIA TRAIOD POR EL SAME POR DETERIOOR DEL SENSORIO QUE NO RECUPERE EN GUARDIA. DONDE PRTESENTA CONVULSIONES TONICO CLONICAS GENERALIZADO EN UNA OPORTUNIDAD CON DETERIO Y DESCENSO IMPORTANTE DEL GLASGOW POR LO QUE MEDICODE GUARDIA DECIDE IOT Y PASARALO A UTI.

SE SOLICITO TAC DE ENCEFALO IMPRESIONA LESION HIPODENSE AGUDA EN REGION PARIETAI IZQUIERDA SIN DESVIACION DELINEA MEDIA. TORAX REPORTA BUENA ENTRADA DE AIRE BILATERAL. SOLICITO LABORATORIO COMPLETO CON EAB , EKG

SE INFORMA A FAMILIARES PRONOSTICO RESERVADO

20/08/2026 13:50	Laura Alejandra Soliz Matrícula Nacional: 181494 Guardia Adultos	HISTORIA CLÍNICA SHOCK ROOM NOMBRE BAEZ FERNANDEZ MARGARITA DNI:95698657 FECHA DE NACIMIENTO: 8/11/81 CAMA: SOCK FECHA DE INGRESO: 17/08/26 MOTIVO DE CONSULTA: DETERIORO DEL SENSORIO ANTECEDENTE PATOLÓGICO HTA MEDICACION DE BASE: ENALAPRIL ENFERMEDAD ACTUAL: PACIENTE FEMENINA DE 44 AÑOS DE EDAD TRAIDA POR AMBULANCIA SAME DEL DOMICILIO POR PRESENTAR MOVIMIENTOS TONICO CLONICOS Y POSTERIOR DETERIORO DEL SENSORIO AL INGRESO PACIENTE ESTUPOROSA, NO RESPONDE A ESTIMULOS , NO PRESENTA REACCION CONJUNTIVAL , GLASGOW 3/15 SIGNOS VITALES DEL INGRESO: TA : 215/105 MMHG SAT02 96%A/A FC: 80LPM, T°:35.5 EXAMEN FISICO APARATO CARDIOVASCULAR: R1-R2 EN 4 FOCOS, NO SOPLOS, SIN SIGNOS AGUDOS DE FALLA DE BOMBA, ARRÍTMICOS IRREGULARES, NORMOFONETICOS APARATO RESPIRATORIO: SIMÉTRICO, NORMOEXPANSIBLE, RUIDOS RESPIRATORIOS PRESENTES, SE AUSCULTAN CREPITANTES EN AMBOS CAMPOS PULMONARES SIN AGREGADOS ABDOMEN: SEMIGLOBOSO BLANDO DEPRESIBLE NO APARENTE DOLOR A LA PALPACION SUPERFICIAL NI PROFUNDA RHA PRESENTE, SIN REACCIÓN PERITONEAL EXTREMIDADES: SIMETRICAS CON TONO Y TROFISMO CONSERVADO, MOVILES SIN EDEMAS DIAGNOSTICO: 1.- DETERIORO NEUROLOGICO 2.- ACV HEMORRAGICO? COMENTARIO : PACIENTE EN REGULAR ESTADO GENERAL , ESTUPOROSA, GLASGOW 3/15 , SE REALIZA ITO TUBO Nº 8 . , SE PRESENTA PACIENTE A SERVICIO DE TERAPIA SOLICITO TAC DE ENCEFALO Y TORAX , LABORATORIO , EKG	
-----------------------------	---	---	--



REPÚBLICA ARGENTINA - MERCOSUR
REGISTRO NACIONAL DE LAS PERSONAS
MINISTERIO DEL INTERIOR



Apellido / Surname
BAEZ FERNANDEZ

Nombre / Name
EPIFANIA MARGARITA

Sexo / Sex Nacionalidad / Nationality **Extranjero**
M PARAGUAYA

Fecha de nacimiento / Date of birth
08 NOV / NOV 1981

Fecha de emisión / Date of issue
26 JUN / JUN 2023

Fecha de vencimiento / Date of expiry
26 JUN / JUN 2038

Documento / Document

95.698.657

Trámite N° / Cf. Ident.

00706814504
2793

FRMA DEL CENSITADO / SIGNATURE



CUIL: 27-95698657-0

Dr. Eduardo E. de Pedro
Ministro del Interior

HUELLA
DACTILAR

IDARG95698657<3<<<<<<<<<<<<<
8111085M3806269PRY<<<<<<<<<<6
BAEZ<FERNANDEZ<<EPIFANIA<MARGA