

APELLIDO Y NOMBRE: GOMEZ NATALIA SOLEDAD.

Edad: 37 años H.C Número: D.N.I.: 34 736 265

Cama número/sector:

Obra social / Afiliado N:

FW 15/4/1980.

FECHA Y HORA	FIRMAR CADA REGISTRO
14 / 08 / 2026 23:15 HS	Guarise Clinica Guadalupe
	Motiv de consulta
	Solo en MM II Izquierdo
	Aumento de volumen MM III y IV
	Ante estos hechos.
	TVP fue preñada en principio y preñada de fecha 1,23 / 07 / 2026 al 30 / 7 / 2026 (interrupción)
	CE UTERO EN PROCESO DE REMISION.
	Medicación hospitalaria.
Día 16	Diviso x ABOW 20 mg / día / 10 / día 16 de
	tratamiento antiagregante.
	Embarazo actual: Perimeta 37 años.



Rawson 450 - Cañuelas - Pcia. Buenos Aires



administracionmarzetti@gmail.com



HospitalMarzetti Cañuelas - hospital.marzetti



02226-421626 / 432732

EVOLUCIÓN



**HOSPITAL
MARZETTI**

APELLIDO Y NOMBRE: GOMEZ NATALIA SOLEDAD

Edad: 37 años H.C Número: _____ D.N.I: 34 736 265

Cama número/sector: _____

Obra social / Afiliado N: Fv 15/4/1980

FECHA Y HORA	FIRMAR CADA REGISTRO
	ingrese por cuadro de TVP y fucina
	(en TTO antiagregante / SIA NO) / ussu-
	se sobre y elemento en disímulo MM
	II y fucina.
	Al ingrese registre TA no/oo mmHg
	Fc 125 MM SATO2 99%.
	Se solicita
	1) hematría en rutina
	2) perfil fucina
	3) Diferencial D.
	4) Coagulación rutina
	5) Plaqueo fucina
	6) ECG.
	7) Rx torax (F)

ANDES BURKE
MN 11116 - UBA
Néico - MP 57272



Rawson 450 - Cañuelas - Pcia. Buenos Aires



administracionmarzetti@gmail.com



HospitalMarzetti Cañuelas - hospital.marzetti



02226-421626 / 432732

APELLIDO Y NOMBRE: Gemy Estelita Schessel
Edad: 37 años H.C/Número: _____ D.N.I.: 34 736 265
Cama número/sector: _____
Obra social / Afiliado N: Fw 15 / 4 / 1988

FECHA Y HORA	35 FIRMAR CADA REGISTRO
15/08/2020 9 Hs	Examen clínico bucal
	Paciente 37 años / se encuentran resultados
	laboratorio: HTO 40% GB 6000 Gluc
	mie 154 TCo 25 T6P 10 Amilase
	LDH 450.
	Paciente
	1) Hematías
	2) Coagulación
	3) Perfil químico
	Se decide intervención en clínica bucal.

Andrés Burke
Médico - UBA
MN 117816 - MP 57272



APELLIDO Y NOMBRE: Gomez Natalia Solano
Edad: _____ H.C Número: _____ D.N.I: _____
Cama número/sector: _____
Obra social / Afiliado N: _____

FECHA Y HORA	FIRMAR CADA REGISTRO
16/8/26	PAUENTE INTERNADA POR TUP, EN Tto con Rinsomax 800. Actualmente presenta Dolor y Disminución de sensibilidad en Miembros inferiores derechos, Pulso Disminuido, LEVE ASIMETRÍA DE MIEMBROS INFERIORES, MIT ELEVADO. R1 y R2 en 4 Puntos de Límites Abogados, BBAB, MV CONSERVADO. Abdomen blando, DEPRESIBLE. presenta coágulo en el Alveolo. El día de hoy no presenta labores por falta de equipo en el Hospital. Solicito derivación a Centro de Mayor CO-PEJIMO para su TTD  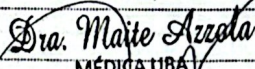 Dra. Maite Arzola MÉDICA UBA MP 340813 MN 206869



Rawson 450 - Cañuelas - Pcia. Buenos Aires



administracionmarzetti@gmail.com



HospitalMarzetti Cañuelas - hospital.marzetti



02226-421626 / 432732

HOSPITAL DR. ANGEL MARZETTI
RAWSON 450 - CAÑUELAS
PROTOCOLO: 48982
FECHA: 15/08/2026

LABORATORIO
TELEFONO 2226-483637
CORRESPONDE A: GOMEZ NATALIA
SOLICITADO POR: Dr/a BURKE-CAM8

ANALITO	RESULTADO	UNIDADES	VALOR DE REFERENCIA
HEMATOCRITO	40	%	36 - 52
LEUCOCITOS	6.	x10 ⁹ /L	4.0 - 10.0
GLUCEMIA	154	mg/dl	70 - 110
UREMIA		mg/dl	15 - 45
CREATININA		mg/dl	0.70 - 1.40
TGO	25	UI/l	HASTA 35
TGP	10	UI/l	HASTA 35
AMILASA		UI/l	HASTA 120
CPK		UI/l	HASTA 180
CPK-MB		UI/l	HASTA 25
LDH	450	UI/l	HASTA 450
Na		mmol/l	135 - 148
K		mmol/l	3.5 - 5.3
Cl		mmo/l	98 - 109
PH			7.35 - 7.45
PCO2		mmHg	35 - 45
PO2		mmHg	80 - 100
SO2		%	
HCO3		mmol/L	23 - 30
ABE		mmol/L	(+ 2.3) - (- 2.3)
SEDIMENTO URINARIO	(400X /CPO)		
CELULAS EPITELIALES			
LEUCOCITOS			
PIOCITOS			
HEMATIES			
CILINDROS			
CRISTALES			
GERMENES			
OBSERVACIONES			

ASLADOS: 0-1 / cpo ()
CASOS: 1-4 / cpo (+)

REGULARES: 4-10 /cpo (++)
ABUNDANTES: + de 10 / cpo (+++)

COAGULOGRAMA

	RESULTADO		Valores de Referencia
Tiempo de coagulacion:	Min.	Seg.	5 a 15 Minutos
Tiempo de Sangría :	Min.	Seg.	1 a 4 Minutos
Tiempo de Protrombina:	26.5	Segundos	13.5 a 14 Segundos
Conc.de Protrombina :	32	%	80 a 100 %
RIN	: 2.10		ISI: 1.25
KPTT	: 43	Segundos	30 a 45 segundos
RECuento DE PLAQUETAS:	389	10 ⁹ /L	

CONTROL DE CALIDAD PLASMA CONTROL WIENER
OBSERVACIONES:

ALLUISETTI LORENA
BIOQUIMICA

23 de julio de 2026

Paciente: GOMEZ Natalia Soledad
DNI: 34736265 fn: 15.11.1988
Solicitante: Htal Paroissien

ECODOPPLER COLOR VENOSO DE MIEMBROS INFERIORES

Lado derecho:

Eje venoso profundo permeable y compresible; sin signos de insuficiencia ni trombosis.

Lado izquierdo:

Se observa **trombosis** que compromete la vena femoral superficial en toda su extensión; vena poplítea y tronco tibio-peroneo permeables.

Conclusión: TVP en miembro inferior izquierdo.

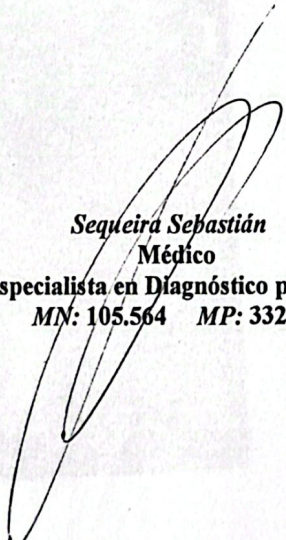

Sequeira Sebastián
Médico
Especialista en Diagnóstico por Imágenes
MN: 105.564 MP: 332.460

DIAGNOSTICO SEQUEIRA

José María Moreno 99 (Ruta 21) esquina Juan Pío Gana
González Catan

Ecografia - Ecodoppler

WhatsApp: 11 2685 - 2993



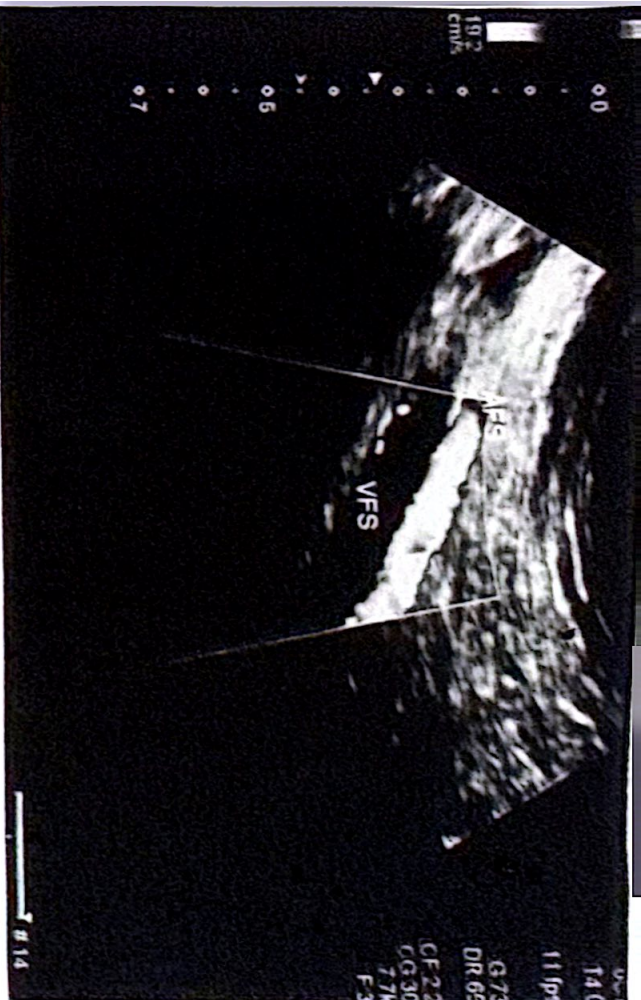

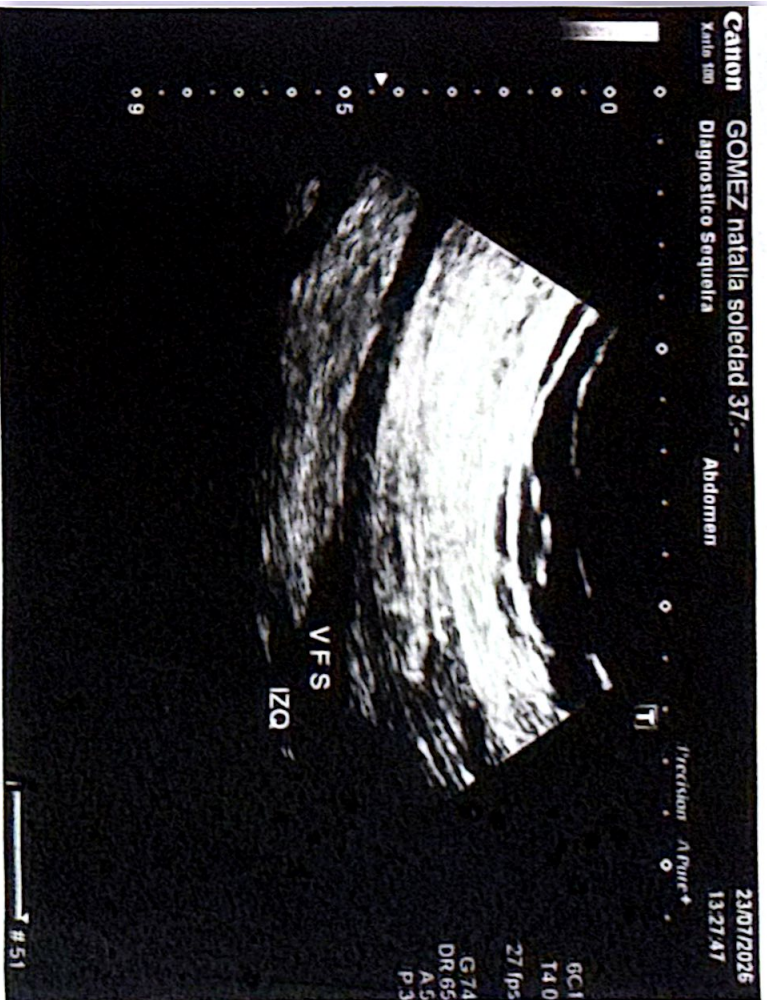

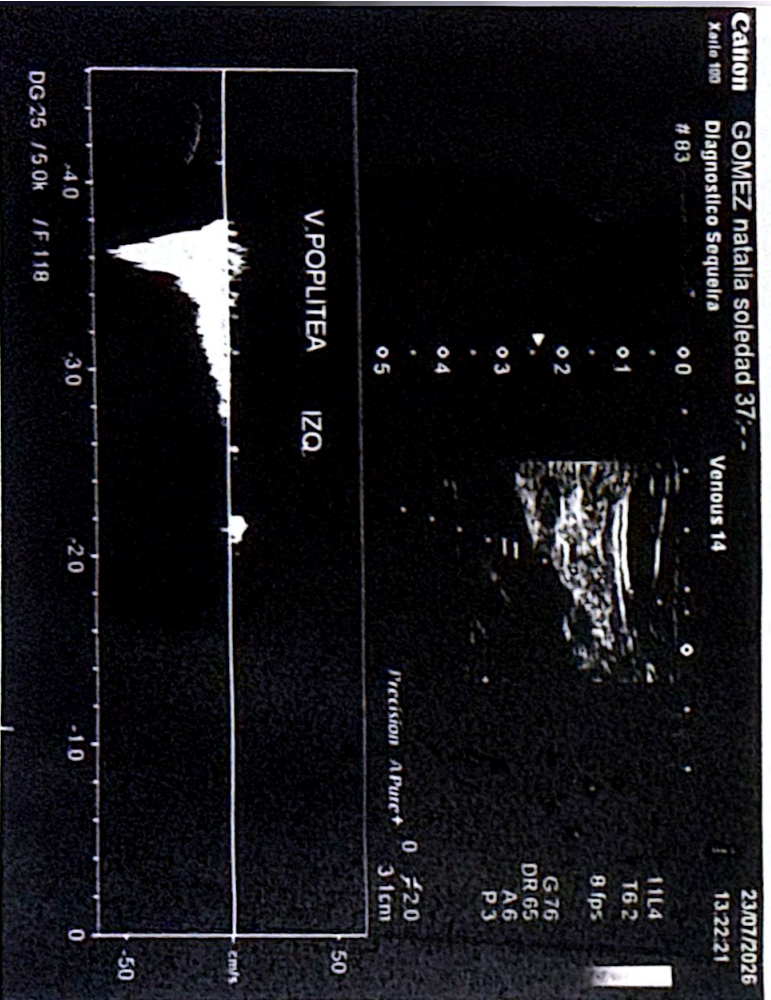

ELECTROCARDIOGRAMA

Nombre y Apellido: GOMEZ NAYLA Edad: _____
HC N°: _____ DNI: 34 726 265
Cama / Servicio / Sector: C7 Obra Social / Afiliado N°: _____



AC DFT EMG 25mm/s AGC

ction,
cular



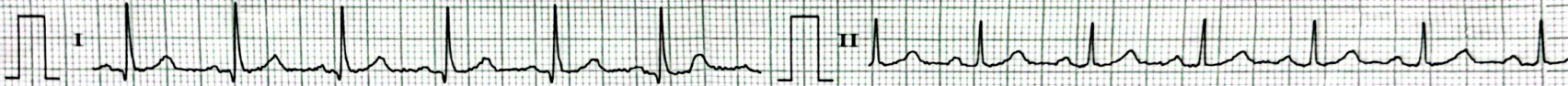

CARDIO CHARTS



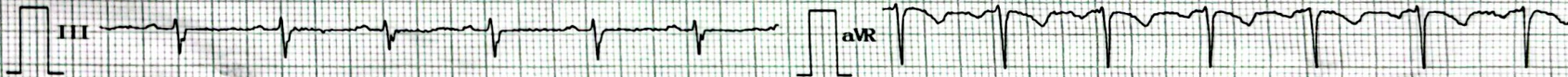

CARDIO CHARTS



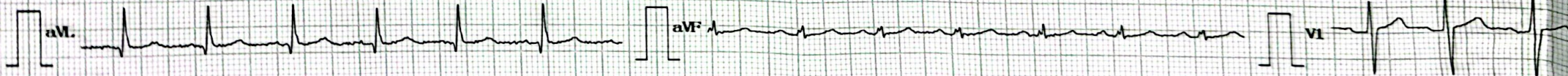

CARDIO CHARTS

