



Buenos Aires  
Provincia

IOMA

BEHERENS MARIA ESTER  
6107 1600 1589 3093

F DOC 6.164.675

AFILIADO N° 8606164675/00

VTO 06/27 133-01



REPUBLICA ARGENTINA - MERCOSUR  
REGISTRO NACIONAL DE LAS PERSONAS  
MINISTERIO DEL INTERIOR Y TRANSPORTE

Apellido / Surname  
BEHERENS

Nombre / Name  
MARIA ESTER

Sexo / Sex  
F

Nacionalidad / Nationality  
ARGENTINA

Ejemplar  
A

Fecha de nacimiento / Date of birth  
13 DIC/ DEC 1949

Fecha de emisión / Date of issue  
10 MAY/ MAY 2013

Fecha de vencimiento / Date of expiry  
10 MAY/ MAY 2028

FIRMA IDENTIFICADO/ SIGNATURE

Documento / Document

F6.164.675

Trámite N° / Of. ident.

00188563890  
7245



**Esta credencial es personal e intransferible**

Los hijos mayores de 21 años pueden extender su afiliación hasta cumplir 27, si son solteros y acreditan su condición de estudiante. Consultas y más información en [www.ioma.gba.gov.ar](http://www.ioma.gba.gov.ar)

IDARGF6164675<8<<<<<<<<<<<<<<  
4912136F2805106ARG<<<<<<<<<<<<4  
BEHERENS<MARIA<ESTER<<<<<<<<<



APELLIDO Y NOMBRE: Behrens Maria E. Ter  
 Edad: 76 años H.C Número: 6164675 D.N.I.: 6164675  
 Cama número/sector: Trauma 2  
 Obra social / Afiliado N: Joma

| FECHA Y HORA        | FIRMAR CADA REGISTRO                                                                                                                                                                                                                                                                                                                                                                                                                                                                                                                                                                                                                                                                                                                                                                                                                                                                                                                                                                                                                                                                                                     |
|---------------------|--------------------------------------------------------------------------------------------------------------------------------------------------------------------------------------------------------------------------------------------------------------------------------------------------------------------------------------------------------------------------------------------------------------------------------------------------------------------------------------------------------------------------------------------------------------------------------------------------------------------------------------------------------------------------------------------------------------------------------------------------------------------------------------------------------------------------------------------------------------------------------------------------------------------------------------------------------------------------------------------------------------------------------------------------------------------------------------------------------------------------|
| 13/10/26<br>00:30hs | Pte. femenina de 76 años con antecedentes de tabaquismo, que ingresa a esta institución por cuadro de dolor epigástrico irradiado a mandíbula. Durante su evaluación se realizan estudios complementarios destacándose en laboratorio leucocitos de 11900 mm <sup>3</sup> , 2.04 marcada elevación de 966 U/L fx renal conservada, coagulograma sin alteraciones, significativas y troponinas I negativas ECG sin signos de lesión. Isquémica aguda evidente. En tomografía computada de tórax realizada en HCAV-K se identifica lesión cavitaria pulmonar de paredes aparentemente engrosadas, localizada en región basal del pulmón derecho, hallazgo que plantea sospecha de patología pulmonar infecciosa causada, incluyendo tuberculosis pulmonar activa, sin poder descartar otras etiologías como absceso pulmonar, infección fúngica o proceso neoplásico causado. Dada la edad de la paciente las características de la lesión tomográfica y la necesidad de descartar una enfermedad pulmonar infectocontagiosa potencialmente transmisible se solicita derivación prioritaria a centro de mayor complejidad. |



Rawson 450 - Cañuelas - Pcia. Buenos Aires



administracionmarzetti@gmail.com

Hospital Marzetti Cañuelas - hospital.marzetti

02226-421626 / 432732

**Dr. Marcio R. Silva Oliveira**  
Médico - UBA  
M.P. 240134 - M.N. 206769

| FECHA Y HORA | FIRMAR CADA REGISTRO                                                                                                                                                                                                                                                                                                                                                                                                                                                                                                                                                                                                                                                                                                                                                                                                                                                                 |
|--------------|--------------------------------------------------------------------------------------------------------------------------------------------------------------------------------------------------------------------------------------------------------------------------------------------------------------------------------------------------------------------------------------------------------------------------------------------------------------------------------------------------------------------------------------------------------------------------------------------------------------------------------------------------------------------------------------------------------------------------------------------------------------------------------------------------------------------------------------------------------------------------------------|
|              | <p><u>VHC</u> → se indica mantener aislamiento respiratorio por vía aérea ante sospecha de Tuberculosis pulmonar activa. hasta completar evaluación correspondiente. La <del>del</del> institución de origen no dispone de todos los recursos diagnósticos especializados necesarios para establecer etiología definitiva y definir conducta terapéutica específica. Por lo expuesto se solicita traslado a institución de mayor complejidad para confirmación etiológica, evaluación especializada, aislamiento respiratorio y eventual institución de tratamiento específico, considerando el riesgo de progresión de una patología potencialmente grave y transmisible</p> <p style="text-align: right;"> <br/>Dr. Marcio R. Silva Oliveira<br/>Médico - UBA<br/>M.P. 240134 / M.N. 206768</p> |





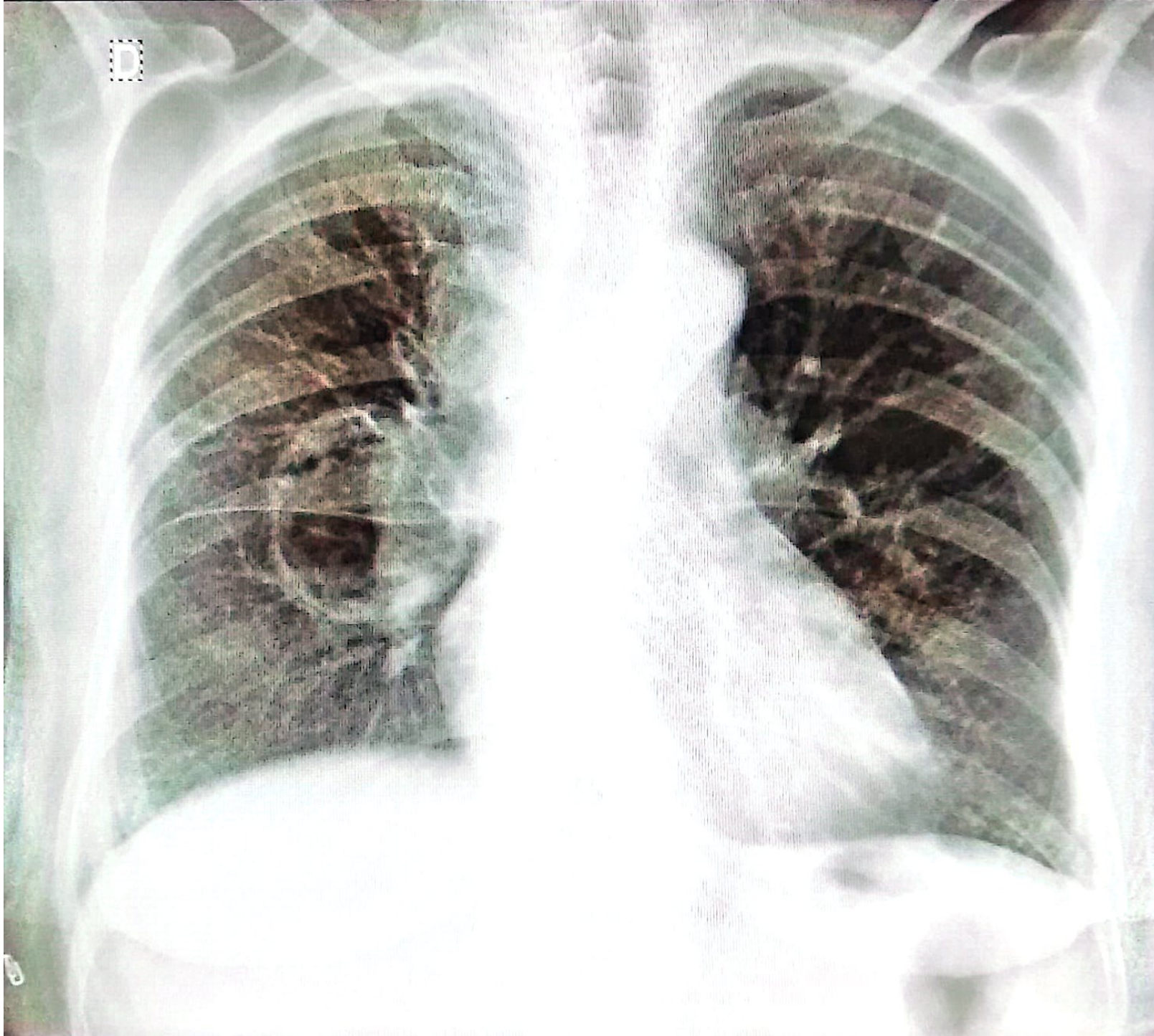

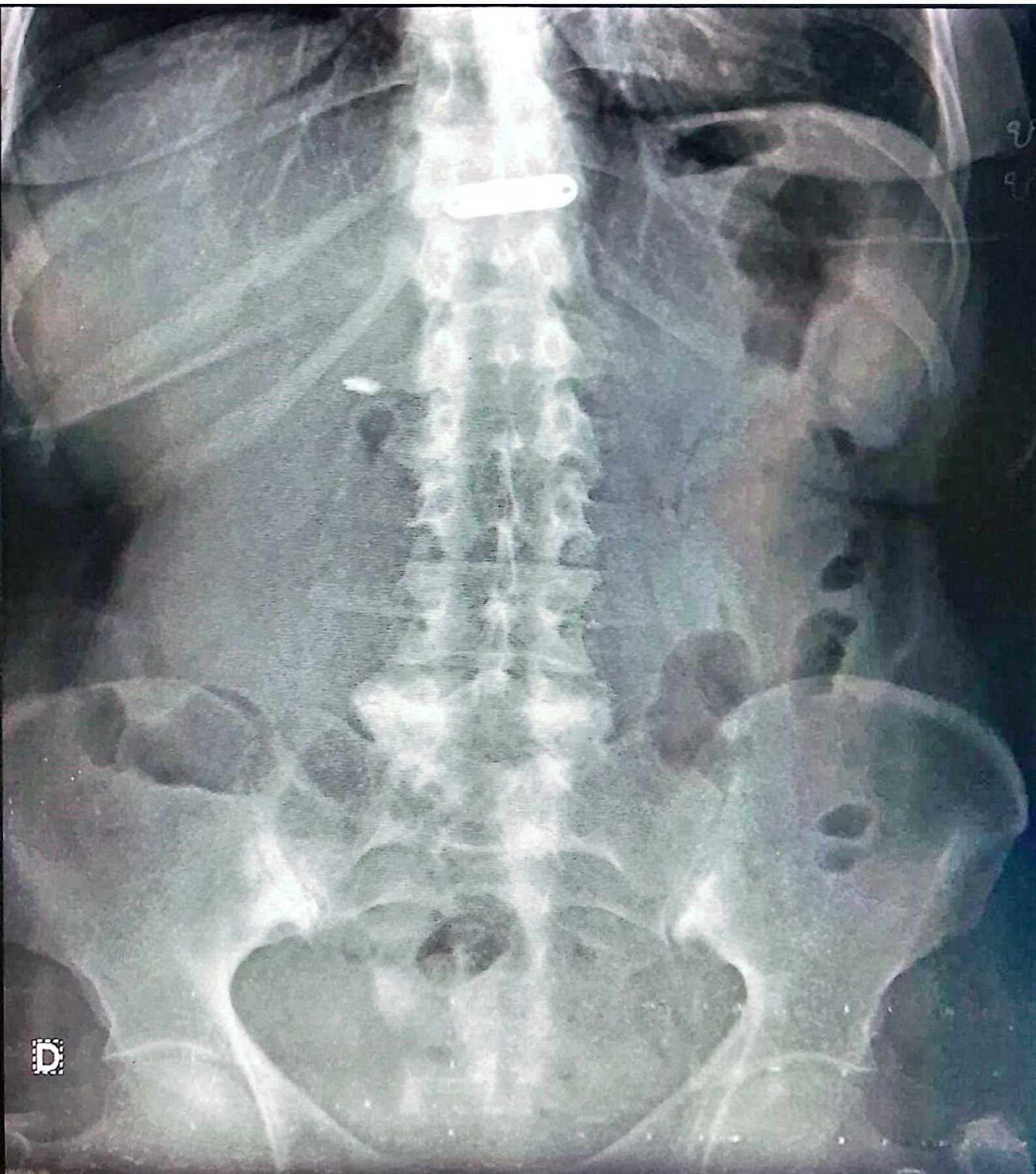

D

Axial

BEHERENS MARIA ESTER

A 131

I: 141.2  
Im: 115

Ex: oct 13 2026

DFOV 33.9 cm  
LUNG No Image Filter

R  
177

L  
162

2.50/Average  
kV 120

1.2mm 1.375;1/1.25sp

W = 1500 L = -550

P 208

PELLIDO Y NOMBRE: Behereus Maria Ester  
ad: 76 años H.C Número: \_\_\_\_\_ D.N.I: 6164675  
ma número/sector: \_\_\_\_\_  
ra social / Afiliado N: IOMA.

| FECHA Y HORA | FIRMAR CADA REGISTRO                                                                                                                                                                                                                                                                                                                                                                                                                                                                                                                                                                                                                                                                                                                                |
|--------------|-----------------------------------------------------------------------------------------------------------------------------------------------------------------------------------------------------------------------------------------------------------------------------------------------------------------------------------------------------------------------------------------------------------------------------------------------------------------------------------------------------------------------------------------------------------------------------------------------------------------------------------------------------------------------------------------------------------------------------------------------------|
| 3/10/26      | <p>Paciente que cursa intervención desde el 12/10/26 por sospecha de TBC basada en estudios de imagen RX y TAC en contexto de paciente con antecedente de tabaquismo y quien describe una tos persistente de meses así como la disminución de su peso progresiva. Actualmente estable, hemodinámicamente compensada. con TA: 130/80 mmHg. FC 90 x' <math>SO_2</math> 96 <math>T^{\circ}</math> 36°C.</p> <p>Se solicita análisis de esputo x3, PPD y se resuelve su derivación a centro de mayor complejidad por ser os IOMA para estudio de y Ho. + traslado al ambulatorio común con médico.</p> <p> <br/>JULIO J. DI STEFANO<br/>Médico<br/>M.P. 117.407</p> |



Rawson 450 - Cañuelas - Pcia. Buenos Aires



administracionmarzetti@gmail.com



HospitalMarzetti Cañuelas - hospital.marzetti



02226-421626 / 432732