



HOJA DE EVOLUCION

APELLIDO Y NOMBRE: Gimenez Dalma H.C. NRO: 42971092

SERVICIO: Cirugía Gral. SALA: 4 cama D.

Pac. f, 26 años, ingresa 21/9/26; para
colecistectomía programada.

22/9/26: Colecistectomía convencional; por
calculitis ag.

Evolución tórpida en POP (colocación hp)

30/9/26: Relaparotomía: evacuación de cole-
peritoneo. Refuerzo de lecho quirúrgico-

Drenaje al Winslow

Evolución tórpida / regular funcionamiento
del drenaje (débito máximo 200 cm³)

Fiebre una vez al día. Hemocultivo ⊖

Se solicita derivación a Cto de mayor
Complejidad

ALVARO H. FALZONE
ESPECIALISTA CONSULTOR EN
CLINICA QUIRURGICA
M. N. 00007 M. P. 195402



HOJA DE EVOLUCION

APILADO Y NOMBRE: Guang Anys N.º FOLIO: 42771092

SERVICIO: Quiró. Pueri SALA: 4 CAMA: A

21/07/16
Presente Centro de Asistencia Psicoeducativa Programada,
Bata solista, de color
A la parición a 8to
primos. Apodo 14 meses
Lupus y Sicos. Leticia Juanita
Lupus y Sicos. E. María Cona
Para. Leticia 11a. Dm. 8
Profusa y a la vez letif. profusa
Conto. feto

Dr. Víctor Antón Caro
CIRUGIA GENERAL
Médico Jefe N.º 237/085

25/9/16 Presente Centro POP

Presente, con signs vitales dentro de
parámetros normales. Signos de la vida
normales. Alimento blando y dependiente.
A la vez leída. Le realiza los
trastornos donde se observa un K de
3 meses y una disminución de 3 mg %.
Por lo cual se decide permanecer con la

paciente bajo internamiento por control
evolutivo, a repone K.

Zacarias Fernando José
Especialista en
Clínica Quirúrgica
M.P. 81807

26/09/2026

40 POP colestectomía conservadora,
Etiología FAVORABLE AFEBRIL.

ASINTOMATICA. BIEN DEPORTABLE
TRANSICIÓN CONSERVADORA.

Memoria OK

ULTIMO LISO CON K 3.

SE SOLICITA LISO CONTINUA.

CONTINUO CON DIETA LIGERA

POR EPISODIO NAUSEOSO EN LA
MAÑANA

DR. AGUSTIN BLANCO
SP QP. J. GENEPS
MN 155949 M.P. 234903

27/09/26

SPOP colestectomía + hipok. en control.

Lee dolor en abdomen, 37.9 (fiebre x 2 episodios)
fórmula líquida

Abdomen blando depresible, ruidos ex. limpo y
oce, Lee dolor a palpación perix, (fuerza + aumento +
HDE elevad el momento, resultados de laboratorio de

GRS100. T60 36 T6P 102 BT3,86 BD 2128.

- No 184 K 21
- en conecion al potero por turno.

de manhae dole leuda, laboratorio anal
manhae, urine leudo, avar carbox



22/09/16

Existent Linas por Colicifera
Conveniente marzo 22-09-16

Nequla evoluci ampuer 18400,
Aiguada, ventuante dolencia u se
Pulacion de 8.fo frunido.
Hacia luynt y 8.44. R 184032

Am plama. las cono de hoy
K 40 ant9h. lue 9200 tpo 43 tpo 82

184 5.6. 30 3.35 154 2.33

Se Colicita en abdomen. luynt
Concl luynto.

Dr. Victor Latán Cayo
CIRUGIA GENERAL
MIN: 152-255 154 2.33

28/9/26

Examen curante 6^o día post operatorio
de colectomía. Vap^ol, bencida, compuesta
como en anterior (S, 68 mg/l de bencidina)
sin levantar. Abdomen blando y dolorido.
Se reanuda hoy ECO para informar de la evolución
de los datos. Reanuda hoy TAC
por dudas. Lo pesa y toma líquidos
controla enfermo.

Záncara Fernando José
Especialista en
Clínica Quirúrgica
M.P. 81907

21/09/26

Existe curante 7^o día de P.O.D

Existe febrícula constante. Hb 11, leucocitos
EPMCA, Xk⁺ reuico en piel y mucosas.

Examen físico, de 90, de presión, se ven
blancos y de purpura en S.O. purpura
brazos brazos y pies, se analiza con puna.

Examen de laboratorio. Agua de la ligadura
líquida en cationes. No control hoy. Se reanuda
85 y 31 20 203. Se reanuda y de presión
podría accederse a re intervención quirúrgica.
Existe febrícula y agua purpura. Control

Excmo. Dr. Víctor Latán Caro
COLEGIO CLÍNICAL
M.P. 235 M.P. 237 088

HOJA DE EVOLUCION

APELLIDO Y NOMBRE: Brucenq Bruma H.C. NRO.: 42171092

SERVICIO: Ginecía general SALA: 4 CAMA: 0

30/09/26

Paciente Brumano POP mediante de laparoscopia
Explanatut + latoro de cartero + muerite
liten foja Geliuigica). No se observa
fotommo. Metoda para cauent este se.
VELUT A Sate x internacion. tabs 40,
Dr. Victor Kalán Caro
CIRUJIA GENERAL
MIN: 152.755 MIN: 237.088

01/10/26

Paciente Brumano POP de CE + latoro de
cartero + latoro. Reflita tralucion.
trouuen fapmo. Brano de pteate. Dolores
+ lo paciona to Sato pumingo.

hucnate Ayer 16:00 hrs con aprox 10ml
Uteroo. 20:00 hrs la cunna cunlono aprox.
se muna y seja aspinativo.

hoy 09:00 hrs aprox 10ml (aluy tcaro) venoso.
Se Estima de pualacion con faja.

Se pnoquea + bien liguato. Victor Latén Caro
CIRUJIA GENERAL
MIN: 152.255 MIN: 237.088

02/10/26

Presente Cursando POP UE + Lavado de Guitas +
Paseo. Regular evolución. muy fértil (38,3°)
Además de eso, separamos, en forma
de periferia, varios tipos de Guitas,
E. de la zona plana. Dirección con
el área de estudio. Se forma una zona de
Humedad + cristales + de de 4-5 y
Arbores. Simple de pie. Control evolutivo

Dr. Víctor J. Cárdenas
CIRCUITO GENERAL
MÉDICO
M.N. 158946

03/10/26

Presente 3° POP. Relación de
Evolución, Lavado y Paseo
de control de coexistencia
con la zona.
Evolución. Muy UNO
Fértil. En la zona. Ayer se recuperó
más que en los días anteriores.
Muy buena y seca. Ojalá con
más. Toda la zona.
Se nota por el. Muy buena.
Control evolutivo

DRA. ADRIANA BLANCA
ESP. CLÍNICA GENERAL
M.N. 158946

Continuación

Por Antecedente de cirugía vascular. Perfil Sin
neoplasias.

Ecografía Necktop a 2-10. Reporte ligero aumento en
Cavidad y en lóbulos de Sella. Medidas ligeros de
aprox. 32 x 56,5 mm.

Control Evolutivo

Dr. Víctor Latán Caro
CIRUJIA GENERAL
MIR 152 257 MIR 237 003

06/10/26

paciente controlado regularmente en Otorrinolaringología
con buena evolución. Perfil Evolutivo. Antecedentes

Blanco, piel rosada, ojos azules a los ojos verdes
de la madre. Desarrollo normal. Infancia, adolescencia
disturbios. Apresamiento hoy. Examen físico normal
pero frotar. Comportamiento normal.

El estudio de clínica médica o según médico,
la sala de internación general no está con
análisis en total de la fecha por lo que se
le está administrando analgésicos vía oral.

Se solicita de 3 días, mañana y tarde
para hoy + días control

Dr. Víctor Latán Caro
CIRUJIA GENERAL
MIR 152 257 MIR 237 003

Selecido en Dr. Loran car

ECOGRAFIA ABDOMINAL

Nombre y Apellido:

DNI:

Edad:

Fecha:

HCC

GRIERSON

HIGADO: Forma: Conservada

No conservada

Tamaño: Aumentado

Normal

Disminuido

Ecogenicidad: Aumentada

Normal

Disminuida

VESICULA: Forma: Conservada

No conservada

Tamaño: Aumentado

Normal

Disminuido

Pared: Engrosada

No Engrosada

Contenido: No litiasico

Litiasico

Unico

Multiples

Colelitostomizada

VIA BILIAR: Extrahepatica: No dilatada

Dilatada

Intrahepatica: No dilatada

Dilatada

PANCREAS: Forma: Conservada

No conservada

Tamaño: Aumentado

Normal

Disminuido

Ecogenicidad: Aumentada

Normal

Disminuida

BAZO:

Forma: Conservada

No conservada

Tamaño: Aumentado

Normal

Disminuido

Ecogenicidad: Aumentada

Normal

Disminuida

Renones = Unilateralidad parcial, sin dilatación preterrenal
- Se observa líquido libre en Subfreno derecho, Peritoneal
Planum, Plano Izquierdo, FII, Douglas, FID. En Plano derecho

Se observan afecciones, notalmente dilatadas, con aumento de volumen en su interior. . /

(*) Se observan en todos variables, ninguna época de abundancia
72 x 56,5 llllllll

/ *[Signature]*



Apellido y nombre

Gimenez Beltrán

DNI:

Edad:

Indicaciones Médicas

Fecha de ingreso

21/9/20

Diagnóstico médico:

Litiasis

Cama:

4

Medicación:

CSU

AYUNT

a partir de las 22:00hs

Martes 22/9 cirugía

Záccara Fernando José
Especialista en
Clínica Quirúrgica
M.P. 81807

22/09/20

① Ayunt

② SF 999, a 35 gotas

③ Diclofenac 75 mg 1/12hs

④ Relivem 10 mg 1/6hs

⑤ Paracetamol 100 mg 1/6hs

Dr. Víctor Latón Caro
CIRUGIA GENERAL
M.P. 152.255 M.P. 237.085

20:00 Paracetamol SF 500 mg + 30mg Sumo a 14 go

① Ketorolac 30mg @ 6h.

Dr. Víctor Latón Caro
M.P. 23624
Firma y sello del médico

02/10/26

Mrs. L. RUIZ DOD LE + LAMAR

Gimenez 4A

23/09/26

- ① Dieta líquida Alimento - BLANDA hepatoprotectora
- ② Retirar PHP.

Dr. Victor Latán Caro
CIRUJANO GENERAL
MN: 157255 MI: 257085

24/9/26. ① Dieta hepatoprotectora

- ② Retirar PHP.
- ③ Analgésico + refire dolor
- ④ CS V x turno.

ALVARO H. FALZONES
ESPECIALISTA CONSULTA EN
CLINICA QUIRURGICA
M. N. 157257 S. N. 257082

25/9/26

- ① CSU
- ② PHP 42g/m SF
- ③ Dieta líquida
- ④ Relivon 1 amp / 8h EV
- ⑤ Ranitidina 2 amp / 8h EV
- ⑥ Diclofenac 1 amp / 8h EV
- ⑦ Buscopan 1 amp / 8h EV
- ⑧ 1 ampolla CEK por lactancia de SF

27/10/26

Dele Blinde.

3 amp K + 1 amp MMS difus en 300 SF por 2 hrs
x (2 veces). (lecho nuclear)

Dr. Fernando José
Especialista en
Clínica Quirúrgica
M. N. 157257
S. N. 257082



Apellido y nombre: OLIVERA DALMA

DNI: 42171092

Edad: 26

Indicaciones Médicas

Fecha de ingreso: 21/09/16

Colocación placentas
LE + (ANNO CARIDAS + BUEHAGE)

Cama: 40

Diagnóstico médico:

Dato:

Medication:

30/09/16

- ① Ayuno
- ② SF 0,9% + 42 grs + IKCI + 12 Litro MAPA
- ③ BAXTER x MAPA
- ③ AMS 1,5 gr 1/6hs EV
- ④ Ranitidina 100 mg 1/8hs EV
- ⑤ Meloxicam 10 mg 1/8hs EV
- ⑥ Acetaminofen 30 mg 1/8hs EV

Dr. Víctor Latán Caro
CIRUGIA GENERAL
MX: 182.255 MP: 237.088

Morfina 1 amp + 9ml SF 0,9% para verlo
EV 1cc

Dr. Víctor Latán Caro
CIRUGIA GENERAL
MX: 182.255 MP: 237.088

Firma y sello del r

01/10/26

① Dieta líquida

② Resto igual

Dr. Víctor Latán Caro
CLÍNICA GENERAL
MX: 1-2-255 MP: 237.088

02/10/26

① Dieta líquida

② // tramadol 1 Amp + 100 ml SF 0,9% q/8hs

③ Resto igual

Dr. Víctor Latán Caro
CLÍNICA GENERAL
MX: 1-2-255 MP: 237.088

03/10/26-

① CSU x turno.

② DIETA BLANDA

③ PMP ALT A 35 GTS x' + 1 Amp d/k + 1 Amp Sel. Rg.

④ Ranitidina 1 EU c/8hs

⑤ Levomeprom 1 EU c/8hs

⑥ ~~Ans 5,5 GTS EU c/6hs~~

⑦ // SF + 2 tramadol A. 7 GTS x'

⑧ KRON 10ml VO c/8hs.

⑨ PTZ 4,5 EU c/6hs.

⑩ D. Pinona 31 Pícora

⑪ Paraletanol 15'

DRA. AQUINO BLANCA
ESP. CLÍNICA GENERAL
MX: 1-2-255 MP: 237.088

04/10/26

Dale Guel hepatoprotector

PMP intermite

desintoxicar en la ore.

resb malvar

Dr. Víctor Latán Caro
CLÍNICA GENERAL
MX: 1-2-255 MP: 237.088



MINISTERIO DE SALUD DE LA
PROVINCIA DE BUENOS AIRES

CONSENTIMIENTO INFORMADO

Apellido y nombre del paciente: **GIMENEZ Dalma**

DNI: **42171092**

Diagnóstico: **Abdomen agudo post. quirúrgico.**

Procedimiento: **Laparotomía exploradora.
Lavado / drenaje**

Procedimiento alternativo:

Por medio de la presente dejo constancia en los términos de la Ley 26529, Decreto Reglamentario 1089 en su art. 5 y siguiente sobre consentimiento informado que: comprendo los riesgos, las limitaciones, los posibles beneficios del procedimiento mencionado anteriormente como así también las consecuencias de la no realización del procedimiento propuesto, la especificación de procedimientos alternativos como también sus riesgos, y el médico ha respondido a todas mis preguntas. He leído y me han explicado el contenido de este formulario autorizando al profesional a realizar el tratamiento indicado.

Quemico, **30** de **Sept** de **2026**.

Firma del Paciente o Representante Legal:

Andrea Ruiz
DNI **26202816**

Firma y sello del Médico

ALVARO H. FALZONE
ESPECIALISTA CONSULTOR EN
CLINICA QUIRURGICA
M. N. 60637 U. N. 269488



Paciente.....

DN..... fecha.....

DI DII DIII

Pimeras 269

25mm/seg 1mV/cm 0.1Hz-75Hz + AC50Hz 16-7-20

AVR AVL AVF



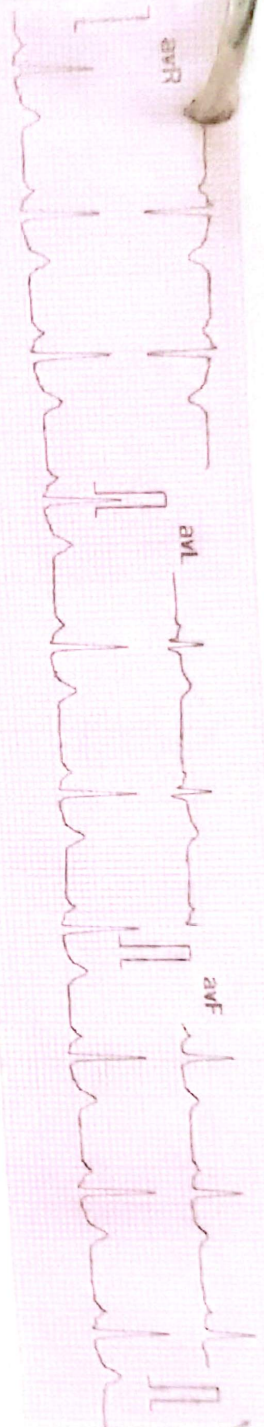

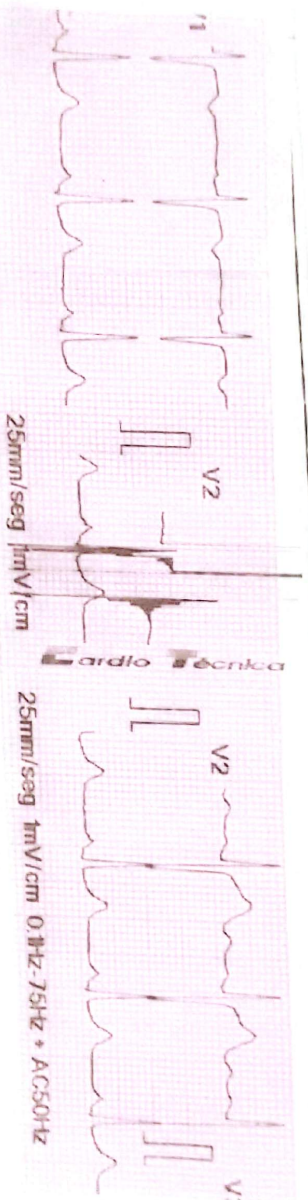

John Jones
1/1/18

Dear Sir,
I am writing to you

in regard to the
matter of the
land in the
vicinity of the
river.

I have been
informed that
the land is
not yet
surveyed.

Very truly
yours,

ARCELO I. GONZALEZ
M.D. 1900
HOSPITAL ZONAL
GENERAL DE AGUASCALIENTES
D.F. 1900