



REPUBLICA ARGENTINA - MERCOSUR
REGISTRO NACIONAL DE LAS PERSONAS
MINISTERIO DEL INTERIOR Y TRANSPORTE

DOCUMENTO NACIONAL DE IDENTIDAD



Apellido / Surname
AYALA

Nombre / Name
MIGUEL ANGEL

Sexo / Sex
M

Nacionalidad / Nationality
ARGENTINA

Ejemplar
B

Fecha de nacimiento / Date of birth
06 NOV/ NOV 1977

Fecha de emisión / Date of issue
16 ABR/ APR 2015

NO FIRMA/ SIGNATURE

Fecha de vencimiento / Date of expiry
16 ABR/ APR 2030

Documento / Document

31.595.187

Trámite N° / Of. ident.
00313416079
8334



LUGAR DE NACIMIENTO: BUENOS AIRES



Cr. A. Florencio Randazzo
Ministro del Interior y Transporte



PULGAR

CUIL: 23-31595187-9

IDARG31595187<5<<<<<<<<<<<<<<<<
7711064M3004168ARG<<<<<<<<<<<<<2
AYALA<<MIGUEL<ANGEL<<<<<<<<<<<<



APELLIDO Y NOMBRE: Deysy Ripatel A.

Edad: 47 H.C Número: 1 D.N.I: 31595187

Cama número/sector:

Obra social / Afiliado N:

FECHA Y HORA	FIRMAR CADA REGISTRO
13/08/26	Be traido de 17. Paz por presento, sola. abdominal y uolitos, de uolito dis de euolucioñ. (no referer cuento) El exé en físico: Pac. con retazo moderatito Soleuñe distubido, Tense, NATE, a lo percursor, dolooso a lo palpacion profunda 242 sacos impulsivos. <u>Acto rectal</u> = <u>solo fecal</u> - se rompe <u>cuencia en por parte</u> <u>de expiratorio</u> = 3003 y uolito de paco <u>de cuencia</u> = 2/2 y por silencio <u>de uolito</u> = de uolito <u>Interu por estudio</u> (no) <u>deu</u> = FESIONA <u>de deu obstructivo</u> <u>T deu rimu</u> 2015 Se realiza de FESIONA



Rawson 450 - Cañuelas - Pcia. Buenos Aires



administracionmarzetti@gmail.com



HospitalMarzetti Cañuelas - hospital.marzetti



02226-421626 / 432732

Dr. Byrne, Roberto
Clínica Quirúrgica
M.P. 112362

EVOLUCION



HOSPITAL
MARZETTI

APELLIDO Y NOMBRE: _____

Edad: _____ H.C Número: _____ D.N.I: _____

Cama número/sector: _____

Obra social / Afiliado N: _____

FECHA Y HORA	FIRMAR CADA REGISTRO
	Wegatonopelia, incipiente calcule de Wegatonopelia exceso líquido libre - serena pleural 25% - Se opera INFILTRADO DERMATICO
14/08/26	Se con obstrucción distendida, turgida, dolorosa - 24h (+) raras - SUG = debito raras se recibe informe de RE, (se adjunta) se cito pase a sector cecum para completa estudio y Ho.
15/08/26	Por falta de complejidad solicito derivación a el con diagnóstico de: - Abdomen agudo obstructivo
	Dr. Byrne, Roberto Clínica Quirúrgica M.P. 112362



Rawson 450 - Cañuelas - Pcia. Buenos Aires



administracionmarzetti@gmail.com



HospitalMarzetti Cañuelas - hospital.marzetti



02226-421626 / 432732



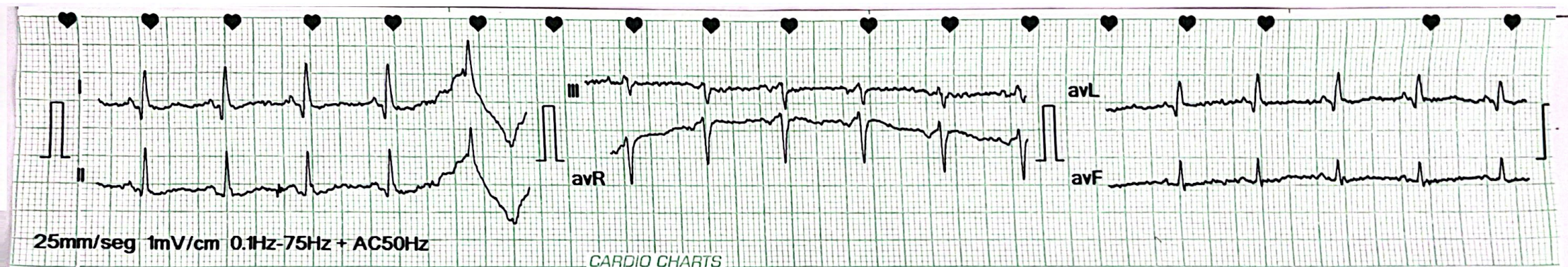

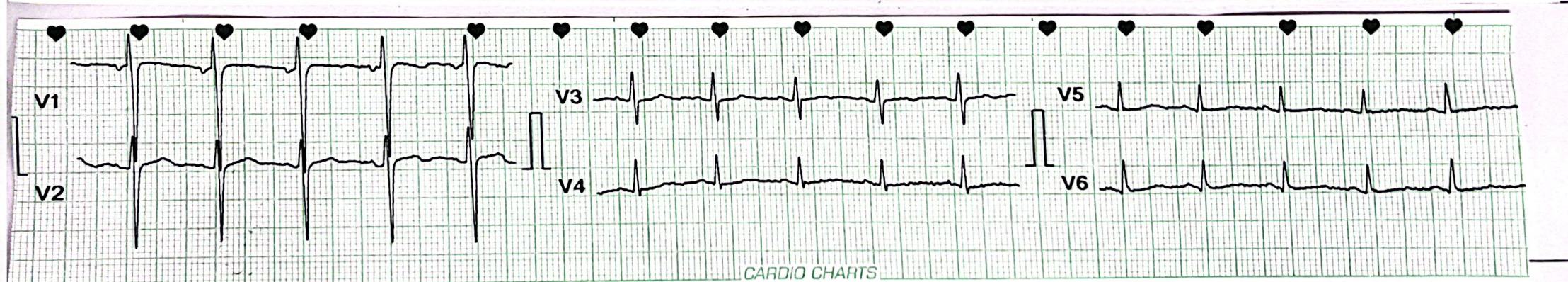

ID: Rylee Algood
 Nombre: 48
 Fecha: 14/08/2026 Hora: 09:31:35
 Pulso cardíaco: 104 BPM Presión: / mmHg
 Sexo: Edad: años Altura: cm Peso: Kg
 Nombre del profesional:

14/08/26 Conclusions: Q25/

Servicio de Diagnóstico por Imágenes

Nombre: Ayala, Miguel Angel
ID: 31595187

Fecha Estudio: 13-Aug-2026 7:12 PM
Número Estudio: 36936

ESTUDIO: TOMOGRAFÍA COMPUTADA MD DE TORAX, ABDOMEN Y PELVIS, SIN CONTRASTE

TECNICA

Se ha efectuado una TCMD de tórax, abdomen y pelvis, con equipo Optima de General Electric, 16 pistas., sin la administración de contraste por vía ev. No se administró contraste oral.
Se adquirieron imágenes en el plano axial, con reconstrucciones coronales y sagitales, desde la base del cuello hasta las ramas isquio-pubianas, guiando los cortes mediante una radiografía computada previa.

DESCRIPCION

TORAX:

Movimientos cinéticos degradan la calidad diagnósticas de las imágenes obtenidas.
Abundante derrame pleural izquierdo y laminar derecho.
Engrosamiento pleuroparenquimatosos biapical.
Con ventana para visualizar los campos pulmonares no se detectan áreas de consolidación parenquimatosa ni presencia de imágenes de aspecto nodular.
Estructuras ganglionares subcentrimétricas en los distintos compartimientos mediastinales y ambos huecos axilares que no superan los 9 mm.
Estructuras vasculares mediastinales de características normales.
En región basal posterior se identifican pequeñas imágenes lineales y serpiginosas, de distribución ramificada, en relación con estructuras vasculares periféricas.
No se observa derrame pericárdico.
Ginecomastia bilateral, correlacionar con estudio dirigido.

ABDOMEN Y PELVIS:

En las condiciones del presente examen (sin contraste), el hígado se visualiza de márgenes irregulares y de densitometría heterogénea a expensas de múltiples imágenes hipodensas de difícil caracterización en el presente estudio sin contraste, interesa valoración con tomografía con contraste endovenoso. Vinculables a probable enfermedad de base.
Ascitis multicompartimental asociado a engrosamiento e irregularidad nodular de superficies peritoneales y del tejido mesentérico.
Distensión de marco colónico y ampolla rectal por abundante contenido propio.
Bazo homogéneo, de tamaño conservado.



Ministerio de Salud
Presidencia de la Nación



Buenos Aires
Provincia

www.hospitalcuencaalta.org.ar
Ruta n°6 km 92,5 - Cañuelas - Buenos Aires - Argentina
tel.: 011 52734700 / 4705
email: admisión@hospitalcuencaalta.org.ar

Servicio de Diagnóstico por Imágenes

Nombre: Ayala, Miguel Angel
ID: 31595187

Fecha Estudio: 13-Aug-2026 7:12 PM
Número Estudio: 36936

Páncreas y glándulas suprarrenales sin alteraciones morfológicas.

Riñones de forma y tamaño conservados, sin signos de uronefrosis ni imágenes litiásicas a nivel pielocalicular.

No se identifican adenomegalias retroperitoneales, mesentéricas ni pelvianas.

Vejiga bien replecionada, de contenido homogéneo.

Glándula prostática heterogénea, con imágenes cálcicas puntiformes.

Con ventana para la valoración de las estructuras óseas no se aprecian imágenes de aspecto patológico.

Informe Validado Electrónicamente por:



Dra. Marina Soledad De Majo
M.P. 119.424

Fecha y Hora: 13-Aug-2026 8:18 PM

APELLIDO Y NOMBRE: Dyala Riguel

Edad: 47 H.C Número: D.N.I: 31595107

Cama número/sector:

Obra social / Afiliado N:

FECHA Y HORA	FIRMAR CADA REGISTRO
13/09/26	(1) XXXXXXXXXXXXXXXXXXXX (2) RDP - 21 pr - 21 pr (3) Relieve 21 pr 1 op c/ 8 vs (ev) (4) ENEMA DE MURPHY (5) CSU (6) colocar SUG
14/09/26 igual Ho	(1) SUG (2) RDP - 21 pr - 21 pr (3) one pr 21 pr 1 op c/ 24 vs (ev) (4) Relieve 21 pr 1 op c/ 8 vs (ev) (5) CSU