



Buenos Aires
Provincia

IOMA

BEHERENS MARIA ESTER

6107 1600 1589 3093

F DOC 6.164.675

AFILIADO N° 8606164675/00

VTO 06/27 133-01



REPUBLICA ARGENTINA - MERCOSUR
REGISTRO NACIONAL DE LAS PERSONAS
MINISTERIO DEL INTERIOR Y TRANSPORTE

Apellido / Surname
BEHERENS

Nombre / Name
MARIA ESTER

Sexo / Sex F Nacionalidad / Nationality ARGENTINA

Ejemplar
A

Fecha de nacimiento / Date of birth
13 DIC/ DEC 1949

Fecha de emisión / Date of issue
10 MAY/ MAY 2013

Fecha de vencimiento / Date of expiry
10 MAY/ MAY 2028

FIRMA IDENTIFICADO/ SIGNATURE

Documento / Document

F6.164.675

Trámite N° / Of. ident.

00188563890
7245



Esta credencial es personal e intransferible

Los hijos mayores de 21 años pueden extender su afiliación hasta cumplir 27, si son solteros y acreditan su condición de estudiante. Consultas y más información en www.ioma.gba.gov.ar

IDARGF6164675<8<<<<<<<<<<<<<<
4912136F2805106ARG<<<<<<<<<<<<4
BEHERENS<MARIA<ESTER<<<<<<<<<



APELLIDO Y NOMBRE: Behrens Maria E. Ter
 Edad: 76 años H.C Número: 6164675 D.N.I.: 6164675
 Cama número/sector: Trauma 2
 Obra social / Afiliado N: Joma

FECHA Y HORA	FIRMAR CADA REGISTRO
13/10/26 00:30hs	Pte. femenina de 76 años con antecedentes de tabaquismo, que ingresa a esta institución por cuadro de dolor epigástrico irradiado a mandíbula. Durante su evaluación se realizan estudios complementarios destacándose en laboratorio leucocitos de 11900 mm ³ , 2.04 marcada elevación de 966 U/L fx renal conservada, coagulograma sin alteraciones, significativas y troponinas I negativo ECG sin signos de lesión. Isquemia aguda evidente. En tomografía computada de tórax realizada en HCAV-K se identifica lesión cavitaria pulmonar de paredes aparentemente engrosadas, localizada en región basal del pulmón derecho, hallazgo que plantea sospecha de patología pulmonar infecciosa causada, incluyendo tuberculosis pulmonar activa, sin poder descartar otras etiologías como absceso pulmonar, infección fúngica o proceso neoplásico causado. Dada la edad de la paciente las características de la lesión tomográfica y la necesidad de descartar una enfermedad pulmonar infectocontagiosa potencialmente transmisible se solicita derivación prioritaria a centro de mayor complejidad.



Rawson 450 - Cañuelas - Pcia. Buenos Aires



administracionmarzetti@gmail.com



Hospital Marzetti Cañuelas - hospital.marzetti

02226-421626 / 432732

Dr. Marcio R. Silva Oliveira
Médico - UBA
M.P. 240134 - M.N. 206769

FECHA Y HORA	FIRMAR CADA REGISTRO
VHC	se indica mantener aislamiento respiratorio por vía aérea ante sospecha de Tuberculosis pulmonar activa. hasta completar evaluación correspondiente. La ~~del~~ institución de origen no dispone de todos los recursos diagnósticos especializados necesarios para establecer etiología definitiva y definir conducta terapéutica específica. Por lo expuesto se solicita traslado a institución de mayor complejidad para confirmación etiológica, evaluación especializada, aislamiento respiratorio y eventual institución de tratamiento específico, considerando el riesgo de progresión de una patología potencialmente grave y transmisible Dr. Marcio R. Silva Oliveira Médico - UBA M.P. 240134 / M.N. 206768





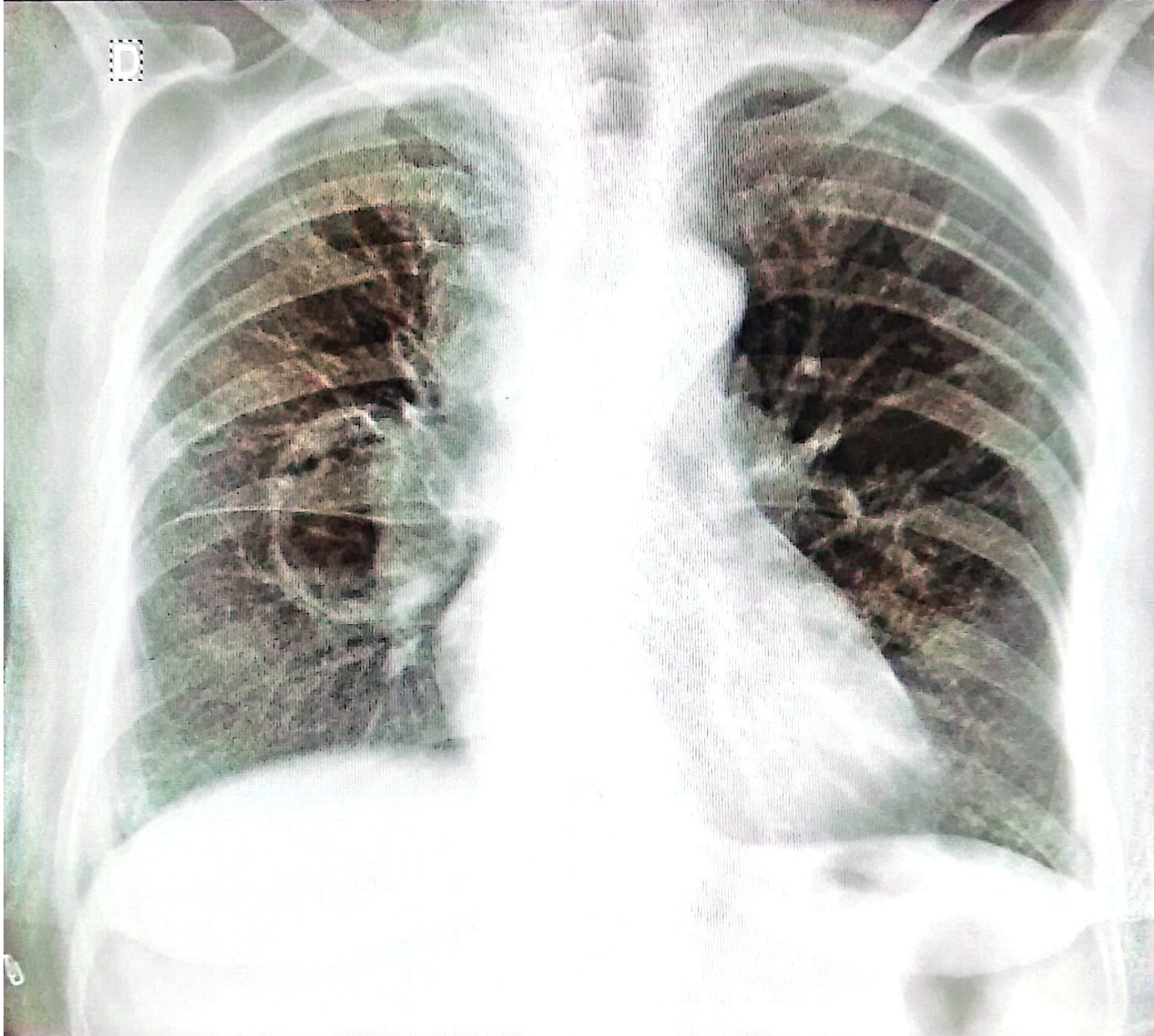

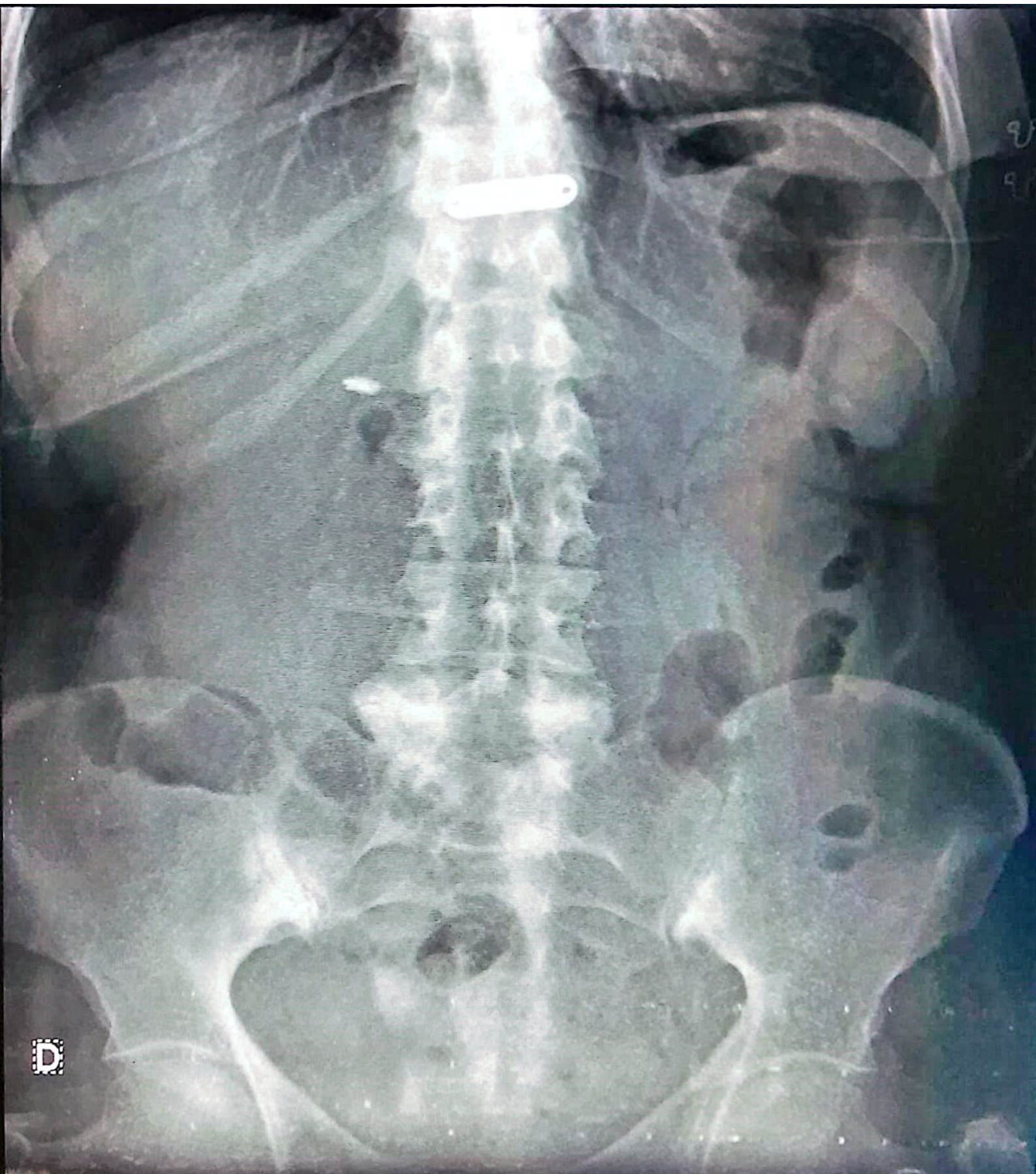

D

Axial

BEHERENS MARIA ESTER

A 131

I: 141.2
Im: 115

Ex: oct 13 2026

DFOV 33.9 cm
LUNG No Image Filter

R
177

L
162

2.50/Average
kV 120

1.2mm 1.375;1/1.25sp

W = 1500 L = -550

P 208